

Nombre del Prestador :	ROBLES MEDRANDA CARLOS ANTONIO
Seguro	INSTITUTO ECUATORIANO DE SEGURIDAD SOCIAL
Nombre del Paciente	CHANG PARRALES BORIS ANIBAL
Cedula de identidad	0913646642
Historia Clínica	46642
Fecha de Ingreso	2025-10-30
Fecha de Egreso	2025-10-31
Procedimiento	ENDOSCOPIA DIGESTIVA ALTA + BIOPSIA, COLONOSCOPIA + POLIPECTOMIA + BIOPSIA
Diagnostico	(K295) GASTRITIS CRONICA, NO ESPECIFICADA
PLANILLA DE CARGOS DEL PROVEEDOR(CONSULTA EXTERNA, HOSPITALIZACION Y EMERGENCIA)	

HONORARIOS MEDICOS								
Fecha	Codigo	Descripcion	Cantidad	Valor Unitario	Subtotal	10%	Iva	Total
2025-10-30	70200003	ENDOSCOPIA DIGESTIVA ALTA CON BIOPSIA	1	\$230,51	\$230,51	\$0,00	\$0,0000	\$230,51
2025-10-31	99203	VISITA EN LA OFICINA DE UN NUEVO PACIENTE, QUE REQUIERE DE TRES COMPONENTES: 1.- HISTORIA DETALLADA 2.- EXAMEN DETALLADO 3.- DECISION MEDICA DE BAJA COMPLEJIDAD TIEMPO DE DURACION 30 MINUTOS	1	\$18,76	\$18,76	\$0,00	\$0,0000	\$18,76
2025-10-31	93000	ELECTROCARDIOGRAMA, 12 DERIVACIONES, DE RUTINA, CON INTERPRETACION Y REPORTE.	1	\$10,61	\$10,61	\$0,00	\$0,0000	\$10,61
2025-10-31	45384	COLONOSCOPIA, FLEXIBLE, PROXIMAL AL ANGULO ESPLENICO, DIAGNOSTICA, CON O SIN TOMA DE MUESTRAS, POR CEPILLADO O LAVADO, CON EXTRACCION DE TUMOR(ES), POLIPO(S), U OTRAS LESION(ES) CON FORCEPS DE BIOPSIA CALIENTE, O CAUTERIO BIPOLAR	1	\$118,62	\$118,62	\$0,00	\$0,0000	\$118,62
2025-10-31	45384	COLONOSCOPIA, FLEXIBLE, PROXIMAL AL ANGULO ESPLENICO, DIAGNOSTICA, CON O SIN TOMA DE MUESTRAS, POR CEPILLADO O LAVADO, CON EXTRACCION DE TUMOR(ES), POLIPO(S), U OTRAS LESION(ES) CON FORCEPS DE BIOPSIA CALIENTE, O CAUTERIO BIPOLAR	1	\$60,60	\$60,60	\$0,00	\$0,0000	\$60,60
2025-10-31	45384	TIEMPO DE ANESTESIA	4	\$12,12	\$48,48	\$0,00	\$0,0000	\$48,48
2025-10-31	45380	COLONOSCOPIA, FLEXIBLE, PROXIMAL AL ANGULO ESPLENICO, DIAGNOSTICA, CON O SIN TOMA DE MUESTRAS, POR CEPILLADO O LAVADO, CON BIOPSIA, UNICA O MULTIPLE	1	\$52,90	\$52,90	\$0,00	\$0,0000	\$52,90
Total			HONORARIOS MEDICOS					\$540,48

MEDICINAS - VALOR AL ORIGEN								
Fecha	Codigo	Descripcion	Cantidad	Valor Unitario	Subtotal	10%	Iva	Total
2025-10-31		PROPOFOL LIQUIDO PARENTERAL EMULSION INYECTABLE 10 MG / ML AMPOLLA/FRASCO. PRESENT. 200MG/20 ML	20	\$1,04	\$20,80	\$0,00	\$0,0000	\$20,80
2025-10-31		FENTANILO LIQUIDO PARENTERAL SOLUCION INYECTABLE 0,05MG/10ML	1	\$0,25	\$0,25	\$0,00	\$0,0000	\$0,25
2025-10-31		LIDOCAINA (SIN EPINEFRINA) LIQUIDO PARENTERAL SOLUCION INYECTABLE 2% PRESENT. 10 ML	1	\$1,32	\$1,32	\$0,00	\$0,0000	\$1,32
2025-10-31		OMEPRAZOL SOLIDO PARENTERAL 40 MG	1	\$5,46	\$5,46	\$0,00	\$0,0000	\$5,46
2025-10-31		ONDANSETRON LIQUIDO PARENTERAL SOLUCION INYECTABLE 8MG PRESENT.8MG/4ML	1	\$3,02	\$3,02	\$0,00	\$0,0000	\$3,02
2025-10-31		BUTIL ESCOPOLAMINA (N-BUTILBROMURO DE HIOSCINA) - LIQUIDO PARENTERAL SOLUCION INYECTABLE 20MG / ML PRESENT.20MG	1	\$1,27	\$1,27	\$0,00	\$0,0000	\$1,27
2025-10-31		CLORURO DE SODIO LIQUIDO PARENTERAL SOLUCION PARA INFUSION 0,9 % 1000 ML . PRESENT 1000 ML	2	\$1,93	\$3,86	\$0,00	\$0,0000	\$3,86
2025-10-31		KETOROLACO LIQUIDO PARENTERAL SOLUCION INYECTABLE 30 MG / ML PRESENT. 30 MG	2	\$2,15	\$4,30	\$0,00	\$0,0000	\$4,30
Total			MEDICINAS - VALOR AL ORIGEN					\$40,28

INSUMOS - VALOR AL ORIGEN								
Fecha	Codigo	Descripcion	Cantidad	Valor Unitario	Subtotal	10%	Iva	Total
2025-10-31		OXIGENO LITROS MINUTO	300	\$0,01	\$3,00	\$0,00	\$0,0000	\$3,00
2025-10-31		CAP REVEAL 12.4 MM DESCARTABLE	1	\$20,00	\$22,00	\$2,00	\$3,3000	\$25,30
2025-10-31		Pinza de Biopsia Estandar 2.3mm, Long 2300, S/ Aguja canal de trabajo 2.8 . Estéril. Descartable	1	\$95,00	\$104,50	\$9,50	\$15,6750	\$120,18
2025-10-31		JERINGAS DE 10 ML DESCARTABLE	2	\$0,11	\$0,24	\$0,02	\$0,0360	\$0,28
2025-10-31		JERINGAS DE 20 ML DESCARTABLE	2	\$0,18	\$0,40	\$0,04	\$0,0600	\$0,46
2025-10-31		BATA PACIENTE DESCARTABLE	1	\$1,20	\$1,32	\$0,12	\$0,1980	\$1,52
2025-10-31		BATA QUIRURGICA M DESCARTABLE	3	\$1,30	\$4,29	\$0,39	\$0,6435	\$4,93
2025-10-31		GORRO QUIRURGICOS DESCARTABLE	4	\$0,02	\$0,08	\$0,01	\$0,0120	\$0,09
2025-10-31		MASCARILLA QUIRURGICAS DESCARTABLE	4	\$0,02	\$0,08	\$0,01	\$0,0120	\$0,09
2025-10-31		ZAPATONES DESCARTABLE	8	\$0,20	\$1,76	\$0,16	\$0,2640	\$2,02
2025-10-31		GUANTES MANEJO M-S DESCARTABLE	6	\$0,07	\$0,48	\$0,04	\$0,0720	\$0,55
2025-10-31		TEGADERM APOSITO DE FIJACION DESCARTABLE	1	\$0,70	\$0,77	\$0,07	\$0,1155	\$0,89
2025-10-31		CATETER N°20 DESCARTABLE	1	\$0,75	\$0,83	\$0,08	\$0,1245	\$0,95
2025-10-31		ELECTRODOS 3M DESCARTABLE	1	\$0,28	\$0,31	\$0,03	\$0,0465	\$0,36
Total			INSUMOS - VALOR AL ORIGEN					\$160,62

LABORATORIO								
Fecha	Codigo	Descripcion	Cantidad	Valor Unitario	Subtotal	10%	Iva	Total
2025-10-31	280009	OTROS DE MENOR COMPLEJIDAD	2	\$28,69	\$57,38	\$0,00	\$0,0000	\$57,38
Total			LABORATORIO					\$57,38

IMAGEN(*)								
Fecha	Codigo	Descripcion	Cantidad	Valor Unitario	Subtotal	10%	Iva	Total
Total			IMAGEN(*)					\$0,00

SERVICIOS INSTITUCIONALES								
Fecha	Codigo	Descripcion	Cantidad	Valor Unitario	Subtotal	10%	Iva	Total
2025-10-31	395162	DERECHOS DE SALA INST. SEGUNDO NIVEL	1	\$46,90	\$46,90	\$0,00	\$0,0000	\$46,90
2025-10-31	395272	SALA DE RECUPERACION. INSTITUCIONES SEGUNDO NIVEL	1	\$26,80	\$26,80	\$0,00	\$0,0000	\$26,80
Total			SERVICIOS INSTITUCIONALES					\$73,70

EQUIPOS ESPECIALES								
Fecha	Codigo	Descripcion	Cantidad	Valor Unitario	Subtotal	10%	Iva	Total
Total			EQUIPOS ESPECIALES					\$0,00

DR. AURA EDITH ZAMBRANO PAREDES

C.I. 0926862152

JEFE DE CONVENIOS PÚBLICOS

DR. CARLOS ANTONIO ROBLES MEDRANDA

PRESTADOR EXTERNO



Consulta de datos

DATOS DEL BENEFICIARIO

Número de
Documento: *

Cédula, Pasaporte

Fecha *

30/10/2025

☐

Ingrese el
valor
mostrado en
la imagen:

Código Seguridad

HmUscD



Buscar

1791257049001

SALUDSA
SISTEMA DE
MEDICINA
PREPAGADA DEL
ECUADOR S.A.

0913646642

BORIS ANIBAL

CHANG
PARRALES



@Acessecuador



@Acess_Ec



Acess calidad salud

SERVICIO GASTROENTEROLOGIA	Fecha de Elaboración:	2025-10-31
	Área-Proceso:	AUDITORIA MEDICA
INFORME TÉCNICO-MÉDICO PARA LA JUSTIFICACIÓN DE PRESTACIONES ADICIONALES A LAS AUTORIZADAS		Página: 1

DATOS GENERALES	
NOMBRES Y APELLIDOS DE PACIENTE:	BORIS ANIBAL CHANG PARRALES
CÉDULA DE IDENTIDAD:	0913646642
CÓDIGO DE VALIDACIÓN QUE AUTORIZÓ PRESTACIÓN:	CVA22102025JKAS0068
FECHA DE INGRESO DEL PACIENTE:	2025-10-31
MÉDICO SOLICITANTE:	ROBLES MEDRANDA CARLOS ANTONIO
ESPECIALIDAD / SUBESPECIALIDAD:	GASTROENTEROLOGO

DIAGNÓSTICOS (CIE-10):	
DIAGNÓSTICO(S) QUE JUSTIFICARON EL CÓDIGO DE VALIDACIÓN:	K635 POLIPO DEL COLON
DIGANÓSTICOS ACTUALES QUE JUSTIFICARÁN LA PRESTACIÓN ADICIONAL:	K635 POLIPO DEL COLON

CUADRO CLÍNICO DEL PACIENTE QUE JUSTIFICARÁ PRESTACIÓN ADICIONAL	
PACIENTE MASCULINO DE 52 AÑOS DE EDAD CON ANTECEDENTE FAMILIAR DE CA GÁSTRICO PREVIAMENTE VALORADO POR DISPEPSIA Y COLITIS REFIERE QUE CON MEDICAMENTO ENVIADO POR MEDICO PARTICULAR EXTERNO A BASE DE ESOMEPRAZOL, SIMETICONA Y MAGALDRATO PRESNETA MEJORA SIGNIFICATIVA, EN ESTUDIOS ECOGRAFICOS PRESENCIA DE POLIPOS DE VESICULA BILIAR DE 7 MM. APP: HIPERTENSION ARTERIAL AQX: FX DE ANULAR FX MUÑECA APF: PADRE HTA , `PADRE CA , ALERGIA: SULFAS , FLUCONAZOL MEDICACION HABITUAL: ILTUXAM 40-5 ELECTROCARDIOGRAMA: RITMO SINUSAL 75 LPM , PR:149 MS QRS: 110 MS QT :355 QTC .385 MS ,NO SIGNOS DE ISQUEMIA AGUDO, NO CRECIMIENTO DE CAVIDADES , BLOQUEO INCOMPLETO RAMA DERECHA BUENA PROGRESION R EN PRECORIDALES. LABORATORIOS EXTERNOS: HB 14.48. HTO 43 PLAQ 279 TP 11 INR 1.21 . TPT 26 GLUCOSA 107 VALORACION CARDIOLOGICA DIAGNÓSTICOS DE CARDIOLOGÍA: NO CARDIOPATÍA , RIESGO QUIRÚRGICO I /IV INDICE DE GOLDMAN Diagnostico: K635 POLIPO DEL COLON Conclusion: POLIPO SESIL DE COLON TRANSVERSO + POLIPECTOMIA DIVERTICULO AISLADO DE COLON SIGMOIDES NOTA: PREPARACION SUBOPTIMA , SE RECOMIENDA REALIZACION DE NUEVA COLONOSCOPIA EN 1 AÑO	

PROTOCOLOS UTILIZADOS QUE JUSTIFICAN LA PRESTACIÓN ADICIONAL REALIZADA:					
NO.	PROTOCOLOS	TIPO * (SELECCIONE CON UNA X)			OBERVACIONES
		NAC	INTERN.	MBE	
1	The role of early colonoscopy in patients presenting with acute lower gastrointestinal bleeding: a systematic review and meta-analysis.		X	X	https://www.ncbi.nlm.nih.gov/pubmed/29487627#
2	Guía de práctica clínica (GPC) para la detección temprana, diagnóstico, tratamiento, seguimiento y rehabilitación de pacientes con diagnóstico de cáncer de colon y recto		X		Sistema General de Seguridad Social en Salud – Colombia Guía Completa
3	The role of endoscopy in the management of choledocholithiasis		X		Maple JT, Fisher L, Fukami N, Hwang JH, Jain R, Jue T, et al. The role of endoscopy in the management of choledocholithiasis. Gastrointest Endosc. 2011;74(4):731–44.
4	The role of early colonoscopy in patients presenting with acute lower gastrointestinal bleeding: a systematic review and meta-analysis.		X	X	https://www.ncbi.nlm.nih.gov/pubmed/29487627#
5	Guía de práctica clínica (GPC) para la detección temprana, diagnóstico, tratamiento, seguimiento y rehabilitación de pacientes con diagnóstico de cáncer de colon y recto		X		Sistema General de Seguridad Social en Salud – Colombia Guía Completa
*TIPO: NACIONALES (NAC), INTERNACIONALES (INTERN), BUENAS PRACTICAS MÉDICAS BASADAS EN MEDICNA BASADA EN EVIDENCIA (MBE)					

PROCEDIMIENTOS ADICIONALES AL AUTORIZADO QUE SERÁN JUSTIFICADOS CON ESTE INFORME:		
NO.	COD. TARIFARIO	DESCRIPCIÓN
1	45384	COLONOSCOPIA, FLEXIBLE, PROXIMAL AL ANGULO ESPLÉNICO, DIAGNOSTICA, CON O SIN TOMA DE MUESTRAS, POR CEPILLADO O LAVADO, CON EXTRACCIÓN DE TUMOR(ES), POLIPO(S), U OTRAS LESIÓN(ES) CON FORCEPS DE BIOPSIA CALIENTE, O CAUTERIO BIPOLAR
2	45380	COLONOSCOPIA, FLEXIBLE, PROXIMAL AL ANGULO ESPLÉNICO, DIAGNOSTICA, CON O SIN TOMA DE MUESTRAS, POR CEPILLADO O LAVADO, CON BIOPSIA, ÚNICA O MÚLTIPLE.

Nota: Este informe no justifica la prescripción de medicamentos fuera del Cuadro Nacional de Medicamentos Básicos sin la autorización debida según la normativa legal vigente para el caso, Homologaciones de procedimientos y/o laboratorios no autorizadas por el Ministerio de Salud Pública, facturación indebida de acuerdo al Tarifario de Prestaciones de Salud pertinente y otras situaciones de igual similitud.

	NOMBRE	CARGO/ESPECIALIDAD	FIRMA Y SELLO
Elaborado por:	ROBLES MEDRANDA CARLOS ANTONIO	GASTROENTEROLOGO	  Dr. ROBLES MEDRANDA CARLOS ANTONIO GASTROENTEROLOGO cedula No. 1307189140

  Glo 17053589A 07	REPÚBLICA DEL ECUADOR DIRECCIÓN GENERAL DE REGISTRO CIVIL, IDENTIFICACIÓN Y CEDULACIÓN	  Registro Civil Identificación y Cédula
  	   CÉDULA DE CIUDADANÍA APELLIDOS Y NOMBRES CHANG PARRALES BORIS ANIBAL LUGAR DE NACIMIENTO GUAYAS GUAYAQUIL BOLIVAR /SAGRARIO/ FECHA DE NACIMIENTO 1973-01-30 NACIONALIDAD ECUATORIANA SEXO M ESTADO CIVIL DIVORCIADO	No. 091364664-2     FIRMA DEL CEDULADO

INSTRUCCIÓN
BACHILLERATO
APELLIDOS Y NOMBRES DEL PADRE
CHANG MOISES ANIBAL
APELLIDOS Y NOMBRES DE LA MADRE
PARRALES PONGUILLO JULIA
LUGAR Y FECHA DE EXPEDICIÓN
GUAYAQUIL
2015-05-19
FECHA DE EXPIRACIÓN
2027-05-19
CORP. REG. CIVIL DE GUAYAQUIL

PROFESION
ESTUDIANTE

V43-H 1422

Firma del Director General

Firma del Gobierno Seccional

IDECU0913646642<<<<<<<<<<<<<<<<<<<<<
19730130M20270519ECU<<<<<<<<<<<<<<<<<<
CHANG<PARRALES<<BORIS<ANIBAL<<



Instituto Ecuatoriano de Enfermedades Digestivas

Fecha: Guayaquil, 30 de Octubre del 2025

Nombre: BORIS ANIBAL CHANG PARRALES

CI. 0913646642

Edad: 53 años

Alergia: SULFAS, FLUCONAZOL

Rp:

Dra. Del Valle Zavala Raquel Salome
GASTROENTEROLOGA
C.I. 0916461221



Instituto Ecuatoriano de Enfermedades Digestivas

Fecha: Guayaquil, 30 de Octubre del 2025

Nombre: BORIS ANIBAL CHANG PARRALES

CI. 0913646642

Edad: 53 años

Alergia: SULFAS, FLUCONAZOL

Prescripción:

Citas médicas



042109180 - 0983753477 -0991051413/0986637750



Av. Abel R. Castillo S/N y Av. Juan Tanca Marengo,
Torre Médica I, mezanine 3, y Torre Medica II, piso 4,
consultorios 405 - 406, Ciudad del Sol(Omnihospital)

Medios Digitales



www.ieced.com.ec



@Ieced

Citas médicas



042109180 - 0983753477 -0991051413/0986637750



Av. Abel R. Castillo S/N y Av. Juan Tanca Marengo,
Torre Médica I, mezanine 3, y Torre Medica II, piso 4,
consultorios 405 - 406, Ciudad del Sol(Omnihospital)

Medios Digitales



www.ieced.com.ec



@Ieced

A. DATOS DEL ESTABLECIMIENTO Y USUARIO / PACIENTE									
INSTITUCIÓN DEL SISTEMA	UNICÓDIGO	ESTABLECIMIENTO DE SALUD		NÚMERO DE HISTORIA CLÍNICA ÚNICA	NÚMERO DE ARCHIVO	No. HOJA			
IESS	26699	DR. CARLOS ANTONIO ROBLES MEDRANDA		0913646642					
PRIMER APELLIDO	SEGUNDO APELLIDO	PRIMER NOMBRE	SEGUNDO NOMBRE	SEXO	EDAD	CONDICIÓN EDAD (MARCAR)			
CHANG	PARRALES	BORIS	ANIBAL	Masculino	53	D	H	M	☒

B. CARACTERÍSTICA DE LA SOLICITUD, MOTIVO Y PRIORIDAD DE ATENCIÓN											
SERVICIO				ESPECIALIDAD	No.CAMA	No.SALA	URGENTE				
EMERGENCIA	☐	CONSULTA EXTERNA	☒	HOSPITALIZACIÓN				SI	☐	NO	☒
ESPECIALIDAD CONSULTADA				CARDIOLOGO							
DESCRIPCIÓN DEL MOTIVO											

C. CUADRO CLÍNICO ACTUAL
PACIENTE MASCULINO DE 52 AÑOS DE EDAD CON ANTECEDENTE FAMILIAR DE CA GASTRICO PREVIAMENTE VALORADO POR DISPEPSIA Y COLITIS REFIERE QUE CON MEDICAMENTO ENVIADO POR MEDICO PARTICULAR EXTERNO A BASE DE ESOMEPRAZOL, SIMETICONA Y MAGALDRATO PRESNETA MEJORIA SIGNIFICATIVA, EN ESTUDIOS ECOGRAFICOS PRESENCIA DE POLIPOS DE VESICULA BILIAR DE 7 MM. APP: HIPERTENSION ARTERIAL AQX: FX DE ANULAR FX MUÑECA APF: PADRE HTA , `PADRE CA , ALERGIA: SULFAS , FLUCONAZOL MEDICACION HABITUAL: ILTUXAM 40-5

D. RESULTADOS DE EXÁMENES Y PROCEDIMIENTOS DIAGNÓSTICOS RELEVANTES

E. DIAGNOSTICOS		CIE-10	PRE	DEF
1	COLITIS Y GASTROENTERITIS NO INFECCIOSAS, NO ESPECIFICADAS	K529	X	

F. PLAN TERAPEÚTICO REALIZADO

G. DATOS DEL PROFESIONAL RESPONSABLE				
FECHA	HORA	PRIMER NOMBRE	PRIMER APELLIDO	SEGUNDO APELLIDO
2025-10-31	00:00:00	CARLOS	ROBLES	MEDRANDA
NÚMERO DE DOCUMENTO DE IDENTIFICACIÓN	FIRMA			SELLO
1307189140				 Dr. ROBLES MEDRANDA CARLOS ANTONIO CARDIOLOGO Cedula No. 1307189140
SNS-MSP/HCU-form.007/2021		INTERCONSULTA - SOLICITUD		

A. DATOS DEL ESTABLECIMIENTO Y USUARIO / PACIENTE						
INSTITUCIÓN DEL SISTEMA	UNICÓDIGO	ESTABLECIMIENTO DE SALUD		NÚMERO DE HISTORIA CLÍNICA ÚNICA	NÚMERO DE ARCHIVO	No. HOJA
IESS	26699	CRM		0913646642		
PRIMER APELLIDO	SEGUNDO APELLIDO	PRIMER NOMBRE	SEGUNDO NOMBRE	SEXO	EDAD	CONDICIÓN EDAD (MARCAR)
CHANG	PARRALES	BORIS	ANIBAL	Masculino	53	D H M A

B. CUADRO CLÍNICO DE INTERCONSULTA						
PACIENTE DE SEXO M 52 AÑOS QUE ACUDE A VALORACION CARDIOLOGICA PARA: EDA + COLONOSPIA APP: HIPERTENSION ARTERIAL AQX: FX DE ANULAR FX MUÑECA APF: PADRE HTA , `PADRE CA , ALERGIA: SULFAS , FLUCONAZOL MEDICACION HABITUAL: ILTUXAM 40-5 TA:148-70 AL MOMENTO DE LA CONSULTA NO REFIERE HABER PRESENTADO ANGINA DISNEA SINCOPE, NI SIGNOS DE FALLA DE BOMBA EXAMEN FÍSICO: BUENAS CONDICIONES GENERALES PVY NORMAL . PULSOS CAROTIDEOS DE AMPLITUD Y CELERIDAD NORMAL. APEX NO VISIBLE, PALPABLE EN 5TO EII LMC, RS CS RS R1 UNICO, R2 AUSENTE. NO R3 NI R4, CSPS VENTILADOS ELECTROCARDIOGRAMA: RITMO SINUSAL 75 LPM , PR:149 MS QRS: 110 MS QT :355 QTC .385 MS ,NO SIGNOS DE ISQUEMIA AGUDO, NO CRECIMIENTO DE CAVIDAES , BLOQUEO INCOMPLETO RAMA DERECHA BUENA PROGRESION R EN PRECORIDALES. LABORATORIOS EXTERNOS : HB 14.48. HTO 43 PLAQ 279 TP 11 INR 1.21 . TPT 26 GLUCOSA 107						

C. RESUMEN DEL CRITERIO CLÍNICO						
DIAGNÓSTICOS DE CARDIOLOGÍA: NO CARDIOPATIA , RIESGO QUIRÚRGICO I /IV INDICE DE GOLDMAN						

E. DIAGNÓSTICO		PRE= PRESUNTIVO DEF= DEFINITIVO	CIE	PRE	DEF		CIE	PRE	DEF
1	K21-ENFERMEDAD DEL REFLUJO GASTROESOFAGICO		K21		X	2	E78-TRASTORNOS DEL METABOLISMO DE LAS LIPOPROTEINAS Y OTRAS LIPIDEMIAS	E78	X

E. PLAN DE DIAGNÓSTICO PROPUESTO						
DIAGNÓSTICOS DE CARDIOLOGÍA: NO CARDIOPATIA , RIESGO QUIRÚRGICO I /IV INDICE DE GOLDMAN						

F. PLAN TERAPEÚTICO PROPUESTO						
1. EVALUACIÓN PREANESTESICA 2. DEAMBULACIÓN PRECOZ 3. MONITOREO CARDIOPULMONAR CONTINU						

G. DATOS DEL PROFESIONAL RESPONSABLE				
FECHA	HORA	PRIMER NOMBRE	PRIMER APELLIDO	SEGUNDO APELLIDO
2025-10-31	00:00:00	ROSA	PARRALES	ORELLANA
NÚMERO DE DOCUMENTO DE IDENTIFICACIÓN		FIRMA		SELLO
1306539378				 Dra. PARRALES ORELLANA ROSA GUADALUPE CARDIOLOGO Cedula No. 1306539378
SNS-MSP/HCU-form.007/2021		INTERCONSULTA - INFORME		

A. DATOS DEL ESTABLECIMIENTO Y USUARIO / PACIENTE										
INSTITUCION DEL SISTEMA	UNICODIGO	ESTABLECIMIENTO DE SALUD	NÚMERO DE HISTORIA CLÍNICA ÚNICA			NÚMERO DE ARCHIVO				
IESS	26699	DR. CARLOS ANTONIO ROBLES MEDRANDA	0913646642							
PRIMER APELLIDO		SEGUNDO APELLIDO	PRIMER NOMBRE	SEGUNDO NOMBRE	SEXO	EDAD	CONDICIÓN EDAD (MARCAR)			
CHANG		PARRALES	BORIS	ANIBAL	Masculino	53	H	D	M	A
										x

B. DIAGNÓSTICOS			CIE
Post Operatorio:	1	POLIPO DEL COLON	K635

C. PROCEDIMIENTO		Electiva	X	Emergencia		Urgencia	
Proyectado:	POLIPO DEL COLON						
Realizado:	POLIPO DEL COLON						

D. INTEGRANTES DEL EQUIPO QUIRÚRGICO			
Cirujano 1:	Dr. ROBLES MEDRANDA CARLOS ANTONIO	Instrumentista:	
Cirujano 2:		Circulante:	
Primer Ayudante:	Dr(a). DEL VALLE ZAVALA RAQUEL SALOME	Anestesiologo/a:	Dr(a). ARRIETA BRICEÑO ANGELICA MARIA
Segundo Ayudante:		Ayudante Anestesia:	
Tercer Ayudante:		Otros:	

E. TIPO ANESTESIA	General	X	Regional		Sedación		Otros	
-------------------	---------	---	----------	--	----------	--	-------	--

F. TIEMPOS QUIRÚRGICOS					
FECHA DE OPERACIÓN	DIA	MES	AÑO	HORA DE INICIO	HORA DE TERMINACION
	31	10	2025	09:00:00	10:00:00
Dieresis:					
Exposición y Exploración:					
Hallazgos Quirúrgicos:					
POLIPO SESIL DE COLON TRANSVERSO + POLIPECTOMIA DIVERTICULO AISLADO DE COLON SIGMOIDES NOTA: PREPARACION SUBOPTIMA , SE RECOMIENDA REALIZACION DE NUEVA COLONOSCOPIA EN 1 AÑO					
Procedimiento Quirúrgico:					

BAJO ANESTESIA, CON TÉCNICA DE INMERSION EN CLORURO DE SODIO (USANDO 1000 cc APROX), SE INTRODUCE VIDEOCOLONOSCOPIO ACOPLADO ALCAP REVEAL 12.4 MM DESCARTABLE Y A SU VEZ ACOPLADO A KIT DE PROCESADORA POR VIA RECTAL HASTA CIEGO QUE ENDOSCÓPICAMENTE ES NORMAL. VALVULA ILEOCECAL Y CIEGO PREPARACION SUBOPTIMA POR PRESENCIA DE RESTOS FECALES , COLON ASCENDENTE NORMAL, COLON TRANSVERSO PRESENCIA DE POLIPO SESIL DE 3 MM APROXIMADAMENTE RESECADO CON Pinza de Biopsia Estandar 2.3mm, Long 2300, S/ Aguja canal de trabajo 2.8 . Estéril. Descartable COLON DESCENDENTE NORMAL, COLON SIGMOIDES DIVERTICULO AISLADO. RECTO NORMAL. CON Pinza de Biopsia Estandar 2.3mm, Long 2300, S/ Aguja canal de trabajo 2.8 . Estéril. Descartable, SE TOMAN BIOPSIAS DE COLON PARA DESCARTAR PROCESOS INFLAMATORIOS MICROSCOPICOS.

G. COMPLICACIONES DEL PROCEDIMIENTO QUIRÚRGICO

NO

Pérdida Sanguínea total: ml Muestra:

Descripción:

H. EXÁMENES HISTOPATOLÓGICOS

Transquirúrgico:

Biopsia por congelación: SI NO Resultado:

Patólogo que reporta:

Histopatológico: SI NO Muestra:

I. DIAGRAMA DEL PROCEDIMIENTO



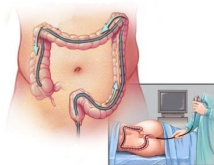

J. DATOS DEL PROFESIONAL RESPONSABLE

NOMBRE Y APELLIDOS	ESPECIALIDAD	FIRMA	SELLO Y NÚMERO DE DOCUMENTO DE IDENTIFICACIÓN
Dr. ROBLES MEDRANDA CARLOS ANTONIO	GASTROENTEROLOGO		Dr. ROBLES MEDRANDA CARLOS ANTONIO GASTROENTEROLOGO cedula No. 1307189140

A. DATOS DEL ESTABLECIMIENTO Y USUARIO / PACIENTE

INSTITUCION DEL SISTEMA				ESTABLECIMIENTO DE SALUD				NÚMERO DE HISTORIA CLÍNICA ÚNICA				NÚMERO DE ARCHIVO									
IESS				DR. CARLOS ANTONIO ROBLES MEDRANDA				0913646642													
PRIMER APELLIDO				SEGUNDO APELLIDO		PRIMER NOMBRE		SEGUNDO NOMBRE		SEXO	EDAD	CONDICIÓN EDAD (MARCAR)									
CHANG				PARRALES		BORIS		ANIBAL		Masculino	53	H	D	M	A						
FECHA	2025-10-31		TALLA	0		PESO KG	0		IMC			GRUPO Y FACTOR				CONSENTIMIENTO INFORMADO		SI		NO	

B. SERVICIO Y PRIORIDAD DE ATENCION

DIAGNÓSTICO PREOPERATORIO				CIE			CIRUGÍA PROPUESTA		COLONOSCOPIA + BIOPSIA		ESPECIALIDAD		EMERGENTE							
DIAGNÓSTICO POSTOPERATORIO		POLIPO DEL COLON		CIE	K635		CIRUGÍA REALIZADA		COLONOSCOPIA + BIOPSIA		GASTROENTEROLOGO		URGENTE							
ANESTESIOLOGO	ANGELICA MARIA ARRIETA BRICEÑO			AYUDANTE (S)				INSTRUMENTISTA	TANIA ELIZABETH VILLAFUERTE LOOR		QUIRÓFANO		ELECTIVO	X						
CIRUJANO	CARLOS ANTONIO ROBLES MEDRANDA			AYUDANTE (S)		RAQUEL SALOME DEL VALLE ZAVALA		CIRCULANTE												
															OTROS					

C. SERVICIO Y PRIORIDAD DE ATENCION

CABEZA		ÓRGANOS		CUELLO		COLUMNA		TÓRAX		ABDÓMEN	X	PELVIS		EXT.SUPERIORES		EXT.INFERIORES		PERINEAL	
--------	--	---------	--	--------	--	---------	--	-------	--	---------	---	--------	--	----------------	--	----------------	--	----------	--

D. REGISTRO TRANSANESTÉSICO

T.A.	MAX	MIN	V	A	PULSO	INDUCCIÓN	INCISION	F.N. ANESTESIA	CAPNOGRAFIA	TEMPERATURA	PVC	RESPIRACIÓN	ESPONTÁNEA	ASISTIDA	CONTROLADA	TORNIQUETE	PULSOXIMETRO	CAPNOGRAFIA	POSICIÓN

E. DROGAS ADMINISTRADAS

1	FENTANILO: 100MCG			2	LIDOCAINA AL 2%: 30MG			3	PROPOFOL: 200MG			4	ONDANSETRON: 8MG		
5	OMEPRAZOL: 40MG			6	N-BUTIL BROMURO DE HIOSCINA 20MG			7	KETOROLACO 60MG			8			
9				10				11				12			
13				14				15				16			

F. TÉCNICA ANESTÉSICA

GENERAL										REGIONAL										SEDO - ANALGESIA																	
SISTEMA					APARATO					ASEPSIA CON					HABÓN CON																						
ABIERTO		CERRADO		X	SEMICERRADO		CIRCUITO CIRCULAR			UNIDIRECCIONAL		LOCAL ASISTIDA			INTRAVENOSA																						
MANEJO DE VÍA AÉREA										TRONCULAR																											
MASCARA FACIAL				X	SUPRAGLOTICA					TRAQUEOTOMO			BLOQUEO DE NERVIOS			NÚMERO DE INTENTOS																					
INTUBACIÓN										BLOQUEO DE PLEXO										NÚMERO DE INTENTOS																	
NASAL			ORAL	X	SUBMENTONEANA			VISION DIRECTA			A CIEGAS		ANESTÉSICO LOCAL			COADYUVANTE																					
TIPO DE TUBO										TIPO DE AGUJA										EQUIPO																	
CONVENCIONAL				PREFORMADO ORAL					PREFORMADO NASAL			REFORZADO		NEUROAXIAL																							
DOBLE LUMEN		DIÁMETRO	7	BALÓN	SI	X	NO	TAPONAMIENTO			SI	NO	RAQUIDEA					EPIDURAL			CAUDAL			CATETER													
EQUIPO DE INTUBACION										TIPO DE AGUJA										NUMERO DE AGUJA			N° DE INTENTOS														
CORMACK			I		II	X	III		IV			NUMERO INTENTOS		1	BORBOTAJE		SI		NO		ACCESO			MEDIAL	LATERAL	SITIO DE PUNCIÓN											
INDUCCION					MANTENIMIENTO					DERMATOMA					POSICIÓN																						
INHALATORIA		INTRAVENOSA		X	INHALATORIA			INTRAVENOSA		BALANCEADA		X											1		2	X	3		4		5		6				

G. ACCESOS VASCULARES

TIPO			CALIBRE		SITIO		DEXTROS 5%						SANGRE						SANGRADO					
IV PERIFÉRICO 1			20		Miembro superior derecho		DEXTROS 10%						PLASMA						DIURESIS					
IV PERIFÉRICO 2							DEXTROS 50%						PLAQUETAS						OTROS					
IV PERIFÉRICO 3							DEXTROS EN SS						CRIOPRECIPITADOS											
IV CENTRAL							SS 0.9%			1000		OTROS						TOTAL						
INTRA ARTERIAL							LACTO RINGER																	
OTRO							EXPANSORES						TOTAL			800		BALANCE						

J. DATOS DEL RECIENTE NACIDO

APGAR								FETO MUERTO										1 MINUTO				5 MINUTOS				10 MINUTOS				K. TIEMPOS TRANSCURRIDOS															
																																						DURACION ANESTESIA		00:30:00		DURACION CIRUGIA		00:30:00	

SNS-MSP/HCU-form. 018A/2021

TRANSANESTÉSICO (2)

L. TECNICAS ESPECIALES																	
HEMODILUCIÓN			AUTOTRANSFUSIÓN			HIPOTENSIÓN			HIPOTERMIA			CIRCULACIÓN EXTRACOPÓREA					
M. MANTENIMIENTO TEMPERATURA CORPORAL																	
MANTA TERMICA			X	CALENTAMIENTO DE FLUIDOS				OTROS									
N. INCIDENTES																	
ACTIVIDAD ELÉCTRICA SIN PULSO						ARRITMIA						ASISTOLIA			TRMBOEMBOLIA		
HIPERTERMIA MALIGNA						ANAFILAXIA						ISQUEMIA MIOCÁRDICA			NEUMOTÓRAX		
BRONCOESPASMO						DESPERTAR PROLONGADO						EMBOLIA AÉREA VENOSA			LARINGOESPASMO		
DIFICULTAD DE LA TÉCNICA						OTROS											
O. RESULTADO DE EXÁMENES DE LABORATORIO																	
HORA	pH	PO2	PCO2	HCO3	EB	SAT. O2	LACTATO	GLUCOSA	Na	K	Cl	HCTO	HB	OTRO			
1																	
2																	
3																	
4																	
5																	
6																	
7																	
8																	
9																	
10																	
P. OBSERVACIONES																	
PACIENTE PASA A SALA DE RECUPERACIÓN EN CONDICIONES ESTABLES																	
Q. CONDICIONES DE EGRESO																	
CONDICIONES AL SALIR		EXTUBADO	X	CONDUCTIDO A		UNIDAD DE CUIDADOS POST ANESTÉSICO	X	UNIDAD DE CUIDADOS INTENSIVOS		CRÍTICOS DE EMERGENCIA		MORGUE					
		INTUBADO															
CONSTANTES VITALES DE ENTREGA		TA	108/70mmhg	FC	75	FR	14	SAT.O2		99	T°	37					
R. DATOS DEL PROFESIONAL RESPONSABLE																	
HORA	10:00:00	NOMBRE Y APELLIDO DEL PROFESIONAL			ARRIETA BRICEÑO ANGELICA MARIA			FIRMA				 SELLO Y CÓDIGO	Dra. ARRIETA BRICEÑO ANGELICA MARIA ANESTESIOLOGIA Cedula No. 1759345422				

Paciente:	CHANG PARRALES BORIS ANIBAL	Edad:	53 años	Identificacion:	0913646642
Procedimiento:	COLONOSCOPIA				
Referido por:		Fecha:	30/10/2025		



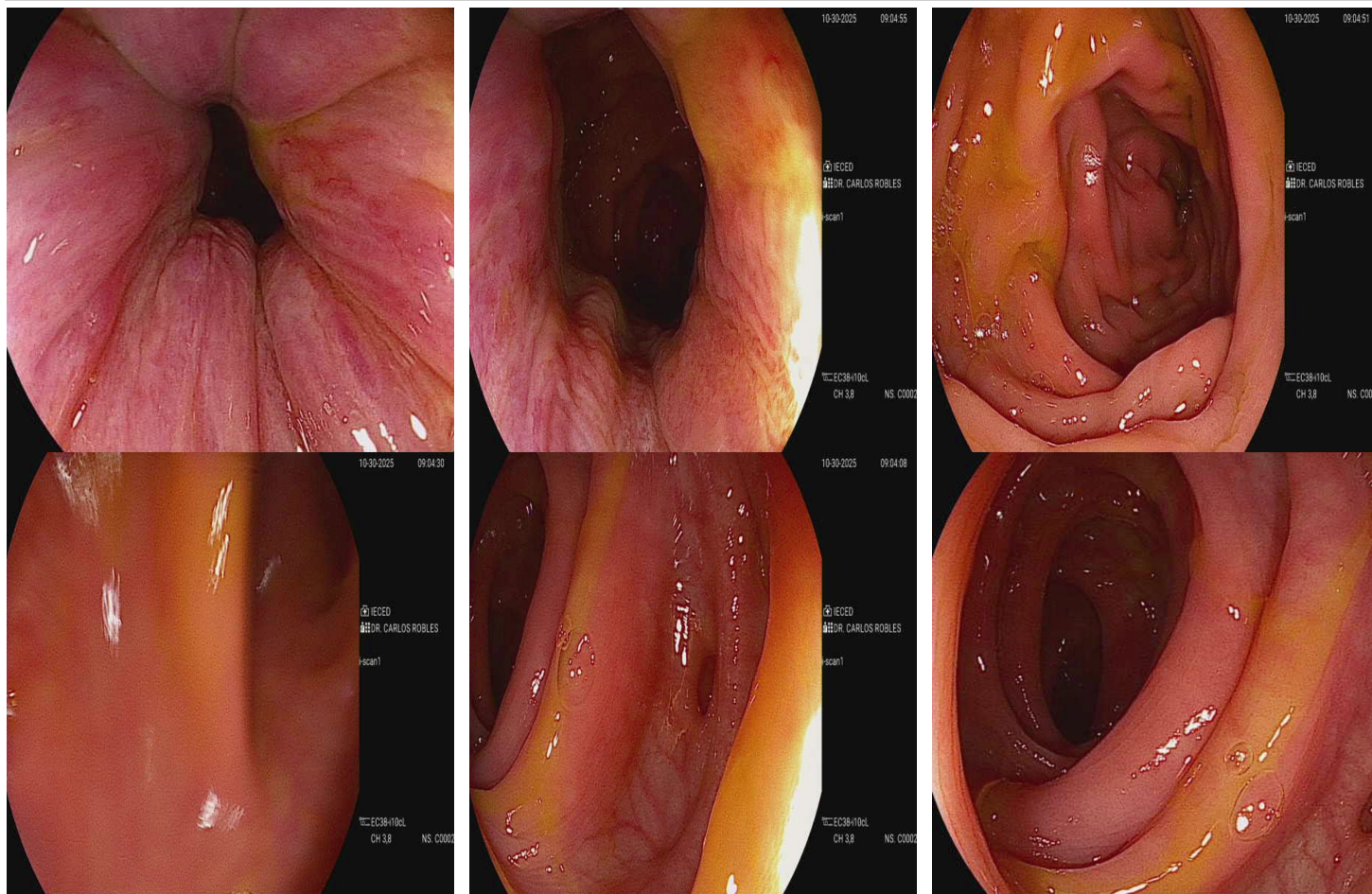

Hallazgos

BAJO ANESTESIA GENERAL, CON TÉCNICA DE INMERSION EN SOLUCION SALINA (USANDO 1000 cc APROX), SE INTRODUCE VIDEOCOLONOSCOPIO ACOPLADO A KIT DE PROCESADORA POR VIA RECTAL HASTA CIEGO QUE ENDOSCOPICAMENTE ES NORMAL. VALVULA ILEOCECAL Y CIEGO PREPARACION SUBOPTIMA POR PRESENCIA DE RESTOS FECALIS, COLON ASCENDENTE NORMAL, COLON TRANSVERSO PRESENCIA DE POLIPO SESIL DE 3 MM APROXIMADAMENTE RESECADO CON PINZA DE BIOPSIA DESCARTABLE, COLON DESCENDENTE NORMAL, COLON SIGMOIDES DIVERTICULO AISLADO. RECTO NORMAL. CON PINZA ENDOSCOPICA DE BIOPSIA DESCARTABLE, SE TOMAN BIOPSIAS DE COLON PARA DESCARTAR PROCESOS INFLAMATORIOS MICROSCOPICOS.

Conclusiones

POLIPO SESIL DE COLON TRANSVERSO + POLIPECTOMIA CON PINZA DE BIOPSIA DESCARTABLE

DIVERTICULO AISLADO DE COLON SIGMOIDES

NOTA: PREPARACION SUBOPTIMA, SE RECOMIENDA REALIZACION DE NUEVA COLONOSCOPIA EN 1 AÑO

Dr. Carlos Antonio Robles Medranda
GASTROENTEROLOGO
C.I 1307189140

CARLOS ANTONIO ROBLES MEDRANDA

A. DATOS DEL ESTABLECIMIENTO Y USUARIO / PACIENTE

INSTITUCION DEL SISTEMA		UNICODIGO	ESTABLECIMIENTO DE SALUD		NÚMERO DE HISTORIA CLÍNICA ÚNICA				NÚMERO DE ARCHIVO			
IESS		26699	DR. CARLOS ANTONIO ROBLES MEDRANDA		0913646642							
PRIMER APELLIDO		SEGUNDO APELLIDO		PRIMER NOMBRE	SEGUNDO NOMBRE	FECHA DE NACIMIENTO	SEXO	EDAD	CONDICIÓN EDAD (MARCAR)			
CHANG		PARRALES		BORIS	ANIBAL	1973-01-30	Masculino	53	H	D	M	A
												X

B. DATOS DEL SERVICIO Y PRIORIDAD

SERVICIO				ESPECIALIDAD		PRIORIDAD			HORA DE TOMA	FECHA DE TOMA		
EMERGENCIA		CONSULTA EXTERNA		HOSPITALIZACIÓN		GASTROENTEROLOGO	URGENTE		RUTINA	X		31/10/2025

C. ESTUDIO SOLICITADO

HISTOPATOLOGÍA	X	CITOLOGÍA		REVISIÓN DE LAMINILLAS		TRANSOPERATORIO		OTROS TIPO DE ESTUDIO:	
DESCRIPCIÓNSe toma biopsia de BIOPSIA DE COLON + POLIPO DE COLON									

D. RESUMEN CLÍNICO

REGISTRAR DE MANERA OBLIGATORIA TODOS LOS CAMPOS

CUADRO CLÍNICO	PACIENTE MASCULINO DE 52 AÑOS DE EDAD CON ANTECEDENTE FAMILIAR DE CA GASTRICO PREVIAMENTE VALORADO POR DISPEPSIA Y COLITIS REFIERE QUE CON MEDICAMENTO ENVIADO POR MEDICO PARTICULAR EXTERNO A BASE DE ESOMEPRAZOL, SIMETICONA Y MAGALDRATO PRESNETA MEJORIA SIGNIFICATIVA, EN ESTUDIOS ECOGRAFICOS PRESENCIA DE POLIPOS DE VESICULA BILIAR DE 7 MM. APP: HIPERTENSION ARTERIAL AQX: FX DE ANULAR FX MUÑECA APF: PADRE HTA , `PADRE CA , ALERGIA: SULFAS , FLUCONAZOL MEDICACION HABITUAL: ILTUXAM 40-5 LABORATORIOS PARTICULARES DENTRO DE LIMITES NORMALES VALORACION CARDIOLOGICA OK
----------------	---

RESULTADOS DE LABORATORIO	
DATOS DE IMAGEN	
TRATAMIENTO	
PROCEDIMIENTO REALIZADO PARA OBTENCIÓN MUESTRA	COLONOSCOPIA

E. DIAGNOSTICOS

PRE=PRESUMTIVO DEF=DEFINITIVO		CIE	PRE	DEF	F. MUESTRA O PIEZA / NUMERO	DESCRIBIR EL ORIGEN Y NUMERO DE MUESTRAS ENVIADAS
1.	POLIPO DEL COLON	K635		X		
2.						
3.						
4.						
5.						

G. DATOS BÁSICOS PARA CITOLOGÍA VAGINAL

MATERIAL						ANTICONCEPCIÓN				TERAPIA HORMONAL	EDAD DE:			PARIDAD				FECHAS		
ENDOCERVIX	EXOCERVIX	VAGINAL	ENDOMETRIAL	OTROS	NINGUNA	HORMONAL	DIU	LIGADURA	OTRO		MENARQUIA	MENOPAUSIA	INICIO DE RELACIONES SEXUALES	GESTACIONES	PARTOS	ABORTOS	CESÁREAS	ÚLTIMA MENSTRUACIÓN	ÚLTIMO PARTO	ÚLTIMA CITOLOGÍA
DESCRIPCIÓN MACROSCÓPICA																		DIAGNÓSTICO DE ÚLTIMA CITOLOGÍA:		

H. BIOLOGÍA MOLECULAR Y GENÉTICA

I. DATOS DEL PROFESIONAL RESPONSABLE

FECHA (aaaa-mm-dd)	HORA DE SOLICITUD (hh:mm)	PRIMER NOMBRE	PRIMER APELLIDO	SEGUNDO APELLIDO
2025-10-31	07:38:14	RAQUEL	DEL VALLE	ZAVALA
NÚMERO DE DOCUMENTO DE IDENTIFICACIÓN		FIRMA		SELLO
0916461221				Dr(a). DEL VALLE ZAVALA RAQUEL SALOME GASTROENTEROLOGO MSP No. 0916461221

I. DATOS DEL PROFESIONAL RESPONSABLE				
FECHA DE RECEPCIÓN (aaaa-mm-dd)	HORA DE RECEPCIÓN (hh:mm)	NOMBRE Y APELLIDO DE LA PERSONA QUIEN ENTREGA LA MUESTRA	NOMBRE Y APELLIDO DE LA PERSONA QUIEN RECIBE LA MUESTRA	CÓDIGO INTERNO DE MUESTRA

A. DATOS DEL ESTABLECIMIENTO USUARIO / PACIENTE									
INSTITUCIÓN DEL SISTEMA	UNICODIGO	ESTABLECIMIENTO DE SALUD	NUMERO DE HISTORIA CLINICA	NUMERO DE ARCHIVO	No.HOJA				
IESS	26699	DR. CARLOS ANTONIO ROBLES MEDRANDA	0913646642						
PRIMER APELLIDO	SEGUNDO APELLIDO	PRIMER NOMBRE	SEGUNDO NOMBRE	SEXO	EDAD	CONDICIÓN EDAD (MARCAR)			
						H	D	M	A
CHANG	PARRALES	BORIS	ANIBAL	Masculino	53				x

B. EVOLUCIÓN Y PRESCRIPCIONES				
REGISTRAR CON ROJO LA ADMINISTRACIÓN DE FARMACOS Y COLOCACIÓN DE DISPOSITIVOS MÉDICOS				
FIRMAR AL PIE DE CADA EVOLUCIÓN Y PRESCRIPCIÓN				
1. EVOLUCIÓN			2. PRESCRIPCIONES	
FECHA (aaaa-mm-dd)	HORA (hh:mm)	NOTAS DE EVOLUCIÓN	FARMACOTERAPIA E INDICACIONES(Para enfermería y otro profesional de salud)	ADMINISTR. FARMACOS DISPOSITIVOS
31/10/2025	07:00	PACIENTE MASCULINO DE 52 AÑOS DE EDAD CON ANTECEDENTE FAMILIAR DE CA GASTRICO PREVIAMENTE VALORADO POR DISPEPSIA Y COLITIS REFIERE QUE CON MEDICAMENTO ENVIADO POR MEDICO PARTICULAR EXTERNO A BASE DE ESOMEPRAZOL, SIMETICONA Y MAGALDRATO PRESNETA MEJORIA SIGNIFICATIVA, EN ESTUDIOS ECOGRAFICOS PRESENCIA DE POLIPOS DE VESICULA BILIAR DE 7 MM. APP: HIPERTENSION ARTERIAL AQX: FX DE ANULAR FX MUÑECA APF: PADRE HTA , 'PADRE CA , ALERGIA: SULFAS , FLUCONAZOL MEDICACION HABITUAL: ILTUXAM 40-5 ELECTROCARDIOGRAMA: RITMO SINUSAL 75 LPM, PR:149 MS QRS: 110 MS QT :355 QTC .385 MS ,NO SIGNOS DE ISQUEMIA AGUDO, NO CRECIMIENTO DE CAVIDAES , BLOQUEO INCOMPLETO RAMA DERECHA BUENA PROGRESION R EN PRECORIDALES. LABORATORIOS EXTERNOS: HB 14.48. HTO 43 PLAQ 279 TP 11 INR 1.21 , TPT 26 GLUCOSA 107 VALORACION CARDIOLOGICA DIAGNÓSTICOS DE CARDIOLOGÍA: NO CARDIOPATIA , RIESGO QUIRÚRGICO I /IV INDICE DE GOLDMAN	1.- CSV 2.- PREPARAR PARA PROCEDIMIENTO 3.- SOL SAL 0,9% 1000cc a 30gts x min 4.-SEGUIR INDICACIONES DE MEDICO RESIDENTE 5.-SE SOLICITA EXAMENES PRE-QUIRURGICOS	
31/10/2025	10:00	PASE A SALA DE RECUPERACION DESPUES DE PROCEDIMIENTO CON SIGNOS VITALES ESTABLES.	1.- BUTIL BROMURO DE HIOSCINBA IV PRN 2.- SEGUIR INDICACIONES	
31/10/2025	11:00	PACIENTE EGRESA ESTABLE HEMODINAMICAMENTE LUEGO DE LA REALIZACION DE ESTUDIOS ENDOSCOPICOS. PCTE EVOLUCIONA FAVORABLEMENTE DESPUES DEL PROCEDIMIENTO. SE MANTIENE ESTABLE HEMODINAMICAMENTE. CLINICAMENTE BIEN. SE DA ALTA, SE EXPLICAN LOS RESULTADOS A PACIENTE Y ACOMPAÑANTE. SE ENTREGAN INDICACIONES AL ALTA.		



Dr. ROBLES MEDRANDA CARLOS ANTONIO
GASTROENTEROLOGO
cedula No. 1307189140

A. DATOS DEL ESTABLECIMIENTO Y USUARIO / PACIENTE									
INSTITUCIÓN DEL SISTEMA	UNICÓDIGO		ESTABLECIMIENTO DE SALUD		NÚMERO DE HISTORIA CLÍNICA ÚNICA		NÚMERO DE ARCHIVO		No. HOJA
IESS	26699		DR. CARLOS ANTONIO ROBLES MEDRANDA		0913646642				
PRIMER APELLIDO	SEGUNDO APELLIDO	PRIMER NOMBRE	SEGUNDO NOMBRE	SEXO	EDAD	CONDICIÓN EDAD (MARCAR)			
						D	H	M	A
CHANG	PARRALES	BORIS	ANIBAL	MASCULINO	53				X

B. RESUMEN DE CUADRO CLINICO

PACIENTE MASCULINO DE 52 AÑOS DE EDAD CON ANTECEDENTE FAMILIAR DE CA GASTRICO PREVIAMENTE VALORADO POR DISPEPSIA Y COLITIS REFIERE QUE CON MEDICAMENTO ENVIADO POR MEDICO PARTICULAR EXTERNO A BASE DE ESOMEPRAZOL, SIMETICONA Y MAGALDRATO PRESNETA MEJORIA SIGNIFICATIVA, EN ESTUDIOS ECOGRAFICOS PRESENCIA DE POLIPOS DE VESICULA BILIAR DE 7 MM.

APP: HIPERTENSION ARTERIAL
 AQX: FX DE ANULAR FX MUÑECA
 APF: PADRE HTA , `PADRE CA ,
 ALERGIA: SULFAS , FLUCONAZOL
 MEDICACION HABITUAL: ILTUXAM 40-5
ELECTROCARDIOGRAMA:
 RITMO SINUSAL 75 LPM , PR:149 MS QRS: 110 MS QT :355 QTC .385 MS ,NO SIGNOS DE ISQUEMIA AGUDO, NO CRECIMIENTO DE CAVIDAES , BLOQUEO INCOMPLETO RAMA DERECHA BUENA PROGRESION R EN PRECORIDALES.

LABORATORIOS EXTERNOS:
 HB 14.48. HTO 43 PLAQ 279 TP 11 INR 1.21 . TPT 26 GLUCOSA 107
 VALORACION CARDIOLOGICA
 DIAGNÓSTICOS DE CARDIOLOGÍA: NO CARDIOPATIA ,
 RIESGO QUIRÚRGICO I /IV INDICE DE GOLDMAN

PACIENTE EGRESA ESTABLE HEMODINAMICAMENTE LUEGO DE LA REALIZACION DE ESTUDIOS ENDOSCOPICOS.
 PCTE EVOLUCIONA FAVORABLEMENTE DESPUES DEL PROCEDIMIENTO. SE MANTIENE ESTABLE HEMODINAMICAMENTE. CLINICAMENTE BIEN. SE DA ALTA, SE EXPLICAN LOS RESULTADOS A PACIENTE Y ACOMPAÑANTE. SE ENTREGAN INDICACIONES AL ALTA.

C. RESUMEN DE EVOLUCIÓN Y COMPLICACIONES

Evolución	Complicación
FAVORABLE	NINGUNA

D. HALLAZGOS RELEVANTES DE EXÁMENES Y PROCEDIMIENTOS DIAGNÓSTICOS

POLIPO SESIL DE COLON TRANSVERSO + POLIPECTOMIA
 DIVERTICULO AISLADO DE COLON SIGMOIDES
 NOTA: PREPARACION SUBOPTIMA , SE RECOMIENDA REALIZACION DE NUEVA COLONOSCOPIA EN 1 AÑO

DATOS DEL USUARIO / PACIENTE				
PRIMER APELLIDO	PRIMER NOMBRE	EDAD	NÚMERO DE HISTORIA CLÍNICA ÚNICA	NÚMERO DE ARCHIVO
CHANG	BORIS	53	0913646642	

E. RESUMEN DE TRATAMIENTO Y PROCEDIMIENTOS TERAPÉUTICOS
BAJO ANESTESIA, CON TÉCNICA DE INMERSION EN CLORURO DE SODIO (USANDO 1000 cc APROX), SE INTRODUCE VIDEOCOLONOSCOPIO ACOPLADO AL CAP REVEAL 12.4 MM DESCARTABLE Y A SU VEZ ACOPLADO A KIT DE PROCESADORA POR VIA RECTAL HASTA CIEGO QUE ENDOSCÓPICAMENTE ES NORMAL. VALVULA ILEOCECAL Y CIEGO PREPARACION SUBOPTIMA POR PRESENCIA DE RESTOS FECALES , COLON ASCENDENTE NORMAL, COLON TRANSVERSO PRESENCIA DE POLIPO SESIL DE 3 MM APROXIMADAMENTE RESECADO CON Pinza de Biopsia Estandar 2.3mm, Long 2300, S/ Aguja canal de trabajo 2.8 . Estéril. Descartable , COLON DESCENDENTE NORMAL, COLON SIGMOIDES DIVERTICULO AISLADO. RECTO NORMAL. CON Pinza de Biopsia Estandar 2.3mm, Long 2300, S/ Aguja canal de trabajo 2.8 . Estéril. Descartable , SE TOMAN BIOPSIAS DE COLON PARA DESCARTAR PROCESOS INFLAMATORIOS MICROSCÓPICOS.

F. INDICACIONES DE ALTA / EGRESO
PRÓXIMO CONTROL

G. DIAGNOSTICO DE ALTA / EGRESO	CIE
DIAGNÓSTICO PRINCIPAL	POLIPO DEL COLON
CAUSA EXTERNA	

H. CONDICIÓN DE ALTA / EGRESO					VIVO	FALLECIDO
ALTA MÉDICA	X	DISCAPACIDAD		RETIRO NO AUTORIZADO	DEFUNCIÓN MENOS DE 48 HORAS	DÍAS DE ESTADIA
ALTA VOLUNTARIA				AUTORIZADO	DEFUNCIÓN MAS DE 48 HORAS	DÍAS DE REPOSO

I. MÉDICOS TRATANTES			
NOMBRE Y APELLIDOS		ESPECIALIDAD	SELLO Y NÚMERO DE DOCUMENTO DE IDENTIFICACIÓN DEL PROFESIONAL
1.	Dr. CARLOS ANTONIO ROBLES MEDRANDA	GASTROENTEROLOGO	Dr. ROBLES MEDRANDA CARLOS ANTONIO GASTROENTEROLOGO Cedula No. 1307189140

J. DATOS DEL PROFESIONAL RESPONSABLE				
FECHA	HORA	PRIMER NOMBRE	PRIMER APELLIDO	SEGUNDO APELLIDO
2025-10-30		Dr. CARLOS	ROBLES	MEDRANDA
NÚMERO DE DOCUMENTO DE IDENTIFICACIÓN	FIRMA			SELLO
1307189140				 Dr. ROBLES MEDRANDA CARLOS ANTONIO GASTROENTEROLOGO Cedula No. 1307189140
ELABORADO POR:	Dr. ROBLES MEDRANDA CARLOS ANTONIO		REVISADO POR:	Dr. ROBLES MEDRANDA CARLOS ANTONIO



Consulta de datos

DATOS DEL BENEFICIARIO

Número de
Documento: *

Cédula, Pasaporte

Fecha *

30/10/2025

☐

Ingrese el
valor
mostrado en
la imagen:

Código Seguridad

HmUscD



Buscar

1791257049001

SALUDSA
SISTEMA DE
MEDICINA
PREPAGADA DEL
ECUADOR S.A.

0913646642

BORIS ANIBAL

CHANG
PARRALES



@Acessecuador



@Acess_Ec



Acess calidad salud

SERVICIO GASTROENTEROLOGIA	Fecha de Elaboración:	2025-10-30
	Área-Proceso:	AUDITORIA MEDICA
INFORME TÉCNICO-MÉDICO PARA LA JUSTIFICACIÓN DE PRESTACIONES ADICIONALES A LAS AUTORIZADAS		Página: 1

DATOS GENERALES	
NOMBRES Y APELLIDOS DE PACIENTE:	BORIS ANIBAL CHANG PARRALES
CÉDULA DE IDENTIDAD:	0913646642
CÓDIGO DE VALIDACIÓN QUE AUTORIZÓ PRESTACIÓN:	CVA22102025JKAS0068
FECHA DE INGRESO DEL PACIENTE:	2025-10-30
MÉDICO SOLICITANTE:	ROBLES MEDRANDA CARLOS ANTONIO
ESPECIALIDAD / SUBESPECIALIDAD:	GASTROENTEROLOGO

DIAGNÓSTICOS (CIE-10):	
DIAGNÓSTICO(S) QUE JUSTIFICARON EL CÓDIGO DE VALIDACIÓN:	K295 GASTRITIS CRONICA, NO ESPECIFICADA
DIGANÓSTICOS ACTUALES QUE JUSTIFICARÁN LA PRESTACIÓN ADICIONAL:	K295 GASTRITIS CRONICA, NO ESPECIFICADA

CUADRO CLÍNICO DEL PACIENTE QUE JUSTIFICARÁ PRESTACIÓN ADICIONAL	
PACIENTE MASCULINO DE 52 AÑOS DE EDAD CON ANTECEDENTE FAMILIAR DE CA GÁSTRICO PREVIAMENTE VALORADO POR DISPEPSIA Y COLITIS REFIERE QUE CON MEDICAMENTO ENVIADO POR MEDICO PARTICULAR EXTERNO A BASE DE ESOMEPRAZOL, SIMETICONA Y MAGALDRATO PRESNETA MEJORIA SIGNIFICATIVA, EN ESTUDIOS ECOGRAFICOS PRESENCIA DE POLIPOS DE VESICULA BILIAR DE 7 MM. APP: HIPERTENSION ARTERIAL AQX: FX DE ANULAR FX MUÑECA APP: PADRE HTA , `PADRE CA , ALERGIA: SULFAS , FLUCONAZOL MEDICACION HABITUAL: ILTUXAM 40-5 LABORATORIOS PARTICULARES DENTRO DE LIMITES NORMALES VALORACION CARDIOLOGICA OK Diagnostico: K295 GASTRITIS CRONICA, NO ESPECIFICADA Conclusion: -PANGASTROPATIA ENDOSCOPICA ERITEMATOSA DE ANTRO	

PROTOCOLOS UTILIZADOS QUE JUSTIFICAN LA PRESTACIÓN ADICIONAL REALIZADA:					
NO.	PROTOCOLOS	TIPO * (SELECCIONE CON UNA X)			OBSERVACIONES
		NAC	INTERN.	MBE	
1	Guía de Práctica Clínica Diagnostico y Tratamiento del Adenocarcinoma Gástrico en Pacientes Adultos Evidencias y Recomendaciones Catalogo Maestro de Guías de Práctica Clínica: IMSS-167-09		X	X	1. Aapro MS, Grunberg SM, Manikhas GM et al. A phase III, double-blind, randomized trial of palonosetron compared with ondansetron in preventing chemotherapy-induced nausea and vomiting following highly emetogenic chemotherapy. Ann Oncol 2006; 17: 1441–1449. 3. Bjelakovic G, Nikolova D, Simonetti RG, Gluud C. Antioxidant supplements for preventing gastrointestinal cancers. Cochrane Database of Systematic Reviews 2004 Issue 4.
2	PREVENCION, DIAGNOSTICO, TRATAMIENTO DE LA HEMORRAGIA AGUDA DEL TUBO DIGESTIVA ALTO NO VARICEAL, EN LOS TRES NIVELES DE ATENCION		X	X	CATALOGO MAESTRO ISSSTE-133-08
*TIPO: NACIONALES (NAC), INTERNACIONALES (INTERN), BUENAS PRACTICAS MÉDICAS BASADAS EN MEDICNA BASADA EN EVIDENCIA (MBE)					

PROCEDIMIENTOS ADICIONALES AL AUTORIZADO QUE SERÁN JUSTIFICADOS CON ESTE INFORME:			
NO.	COD. TARIFARIO	DESCRIPCIÓN	
1	70200003	ENDOSCOPIA DIGESTIVA ALTA CON BIOPSIA	
Nota: Este informe no justifica la prescripción de medicamentos fuera del Cuadro Nacional de Medicamentos Básicos sin la autorización debida según la normativa legal vigente para el caso, Homologaciones de procedimientos y/o laboratorios no autorizadas por el Ministerio de Salud Pública, facturación indebida de acuerdo al Tarifario de Prestaciones de Salud pertinente y otras situaciones de igual similitud.			
	NOMBRE	CARGO/ESPECIALIDAD	FIRMA Y SELLO
Elaborado por:	ROBLES MEDRANDA CARLOS ANTONIO	GASTROENTEROLOGO	  Dr. ROBLES MEDRANDA CARLOS ANTONIO GASTROENTEROLOGO cedula No. 1307189140

	 REPÚBLICA DEL ECUADOR DIRECCIÓN GENERAL DE REGISTRO CIVIL, IDENTIFICACIÓN Y CEDULACIÓN	  Registro Civil Identificación y Cédula
CÉDULA DE	CIUDADANÍA	No. 091364664-2
	 APELLIDOS Y NOMBRES	
	  CHANG PARRALES	
	BORIS ANIBAL	
	LUGAR DE NACIMIENTO	
	GUAYAS	
	GUAYAQUIL	
BOLIVAR /SAGRARIO/	FECHA DE NACIMIENTO 1973-01-30	
NACIONALIDAD ECUATORIANA	SEXO M	

ESTADO CIVIL DIVORCIADO	FIRMA DEL CEDULADO	

INSTRUCCIÓN
BACHILLERATO
APELLIDOS Y NOMBRES DEL PADRE
CHANG MOISES ANIBAL
APELLIDOS Y NOMBRES DE LA MADRE
PARRALES PONGUILLO JULIA
LUGAR Y FECHA DE EXPEDICIÓN
GUAYAQUIL
2015-05-19
FECHA DE EXPIRACIÓN
2027-05-19
CORP. REG. CIVIL DE GUAYAQUIL

PROFESIÓN
ESTUDIANTE

FIRMA DEL DIRECTOR GENERAL

FIRMA DEL GOBIERNO SECCIONAL

V43-H 1422

IDECU0913646642<<<<<<<<<<<<<<<<<<<<<<<<<<<<
19730130M20270519ECU<<<<<<<<<<<<<<<<<<<<<<<<<<<<
CHANG<PARRALES<<BORIS<ANIBAL<<



Instituto Ecuatoriano de Enfermedades Digestivas

Fecha: Guayaquil, 30 de Octubre del 2025

Nombre: BORIS ANIBAL CHANG PARRALES

CI. 0913646642

Edad: 53 años

Alergia: SULFAS, FLUCONAZOL

Rp:

Dra. Del Valle Zavala Raquel Salome

GASTROENTEROLOGA

C.I. 0916461221



Instituto Ecuatoriano de Enfermedades Digestivas

Fecha: Guayaquil, 30 de Octubre del 2025

Nombre: BORIS ANIBAL CHANG PARRALES

CI. 0913646642

Edad: 53 años

Alergia: SULFAS, FLUCONAZOL

Prescripción:

Citas médicas



042109180 - 0983753477 -0991051413/0986637750



Av. Abel R. Castillo S/N y Av. Juan Tanca Marengo,
Torre Médica I, mezanine 3, y Torre Medica II, piso 4,
consultorios 405 - 406, Ciudad del Sol(Omnihospital)

Medios Digitales



www.ieced.com.ec



@Ieced

Citas médicas



042109180 - 0983753477 -0991051413/0986637750



Av. Abel R. Castillo S/N y Av. Juan Tanca Marengo,
Torre Médica I, mezanine 3, y Torre Medica II, piso 4,
consultorios 405 - 406, Ciudad del Sol(Omnihospital)

Medios Digitales



www.ieced.com.ec



@Ieced

A. DATOS DEL ESTABLECIMIENTO Y USUARIO / PACIENTE

INSTITUCION DEL SISTEMA	UNICODIGO	ESTABLECIMIENTO DE SALUD	NÚMERO DE HISTORIA CLÍNICA ÚNICA			NÚMERO DE ARCHIVO				
IESS	26699	DR. CARLOS ANTONIO ROBLES MEDRANDA	0913646642							
PRIMER APELLIDO		SEGUNDO APELLIDO	PRIMER NOMBRE	SEGUNDO NOMBRE	SEXO	EDAD	CONDICIÓN EDAD (MARCAR)			
							H	D	M	A
CHANG		PARRALES	BORIS	ANIBAL	Masculino	53				x

B. DIAGNÓSTICOS

Pre Operatorio:	1	OTRAS GASTRITIS	CIE
Post Operatorio:	2	GASTRITIS CRONICA, NO ESPECIFICADA	K296
			K295

C. PROCEDIMIENTO

Electiva	X	Emergencia		Urgencia	
Proyectado:	GASTRITIS CRONICA, NO ESPECIFICADA				
Realizado:	GASTRITIS CRONICA, NO ESPECIFICADA				

D. INTEGRANTES DEL EQUIPO QUIRÚRGICO

Cirujano 1:	Dr. ROBLES MEDRANDA CARLOS ANTONIO	Instrumentista:	
Cirujano 2:		Circulante:	
Primer Ayudante:	Dr(a). DEL VALLE ZAVALA RAQUEL SALOME	Anestesiologo/a:	Dr(a). ARRIETA BRICEÑO ANGELICA MARIA
Segundo Ayudante:		Ayudante Anestesia:	
Tercer Ayudante:		Otros:	

E. TIPO ANESTESIA

General		Regional		Sedación	X	Otros	
---------	--	----------	--	----------	---	-------	--

F. TIEMPOS QUIRÚRGICOS

FECHA DE OPERACIÓN		DIA	MES	AÑO	HORA DE INICIO	HORA DE TERMINACION
		30	10	2025	08:30:00	09:00:00
Dieresis:						
Exposición y Exploración:						
Hallazgos Quirúrgicos:						
		-PANGASTROPATIA ENDOSCOPICA ERITEMATOSA DE ANTRO				
Procedimiento Quirúrgico:						

BAJO ANESTESIA SE INTRODUCE VIDEOENDOSCOPIO ACOPLADO ALCAP REVEAL 12.4 MM DESCARTABLE A TRAVES DEL BITE BLOCK ADULTO DESCARTABLE POR VIA ORAL. EL ESOFAGO ESTA NORMAL. EL CAMBIO MUCOSO SE SITUA A LOS 38 CMS DE LOS INCISIVOS. EL ESTOMAGO MUESTRA EL TECHO NORMAL, EL CUERPO EN CURVATURA MENOR EROSION LINEAR DE 5 MM APROXIMADAMENTE. EL ANTRO PRESENTA ERITEMA. EL BULBO ESTA NORMAL. LA SEGUNDA PORCION SIN LESIONES. SE TOMA BIOPSIA CON Pinza de Biopsia Estandar 2.3mm, Long 2300, S/ Aguja canal de trabajo 2.8 . Estéril. DescartableDE ANTRO (2) Y CUERPO (2).

G. COMPLICACIONES DEL PROCEDIMIENTO QUIRÚRGICO

NO

Pérdida Sanguínea total:

ml

Muestra:

Descripción:

H. EXÁMENES HISTOPATOLÓGICOS

Transquirúrgico:

Biopsia por congelación:

SI

NO

Resultado:

Patólogo que reporta:

Histopatológico:

SI

x

NO

Muestra :

I. DIAGRAMA DEL PROCEDIMIENTO

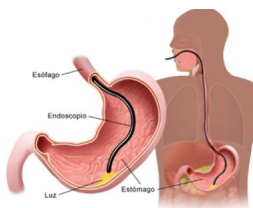

J. DATOS DEL PROFESIONAL RESPONSABLE

NOMBRE Y APELLIDOS	ESPECIALIDAD	FIRMA	SELLO Y NÚMERO DE DOCUMENTO DE IDENTIFICACIÓN
Dr. ROBLES MEDRANDA CARLOS ANTONIO	GASTROENTEROLOGO		Dr. ROBLES MEDRANDA CARLOS ANTONIO GASTROENTEROLOGO cedula No. 1307189140

L. TECNICAS ESPECIALES															
HEMODILUCIÓN			AUTOTRANSFUSIÓN			HIPOTENSIÓN			HIPOTERMIA			CIRCULACIÓN EXTRACOPÓREA			
M. MANTENIMIENTO TEMPERATURA CORPORAL															
MANTA TERMICA			X		CALENTAMIENTO DE FLUIDOS			OTROS							
N. INCIDENTES															
ACTIVIDAD ELÉCTRICA SIN PULSO			ARRITMIA			ASISTOLIA			TRMBOEMBOLIA						
HIPERTERMIA MALIGNA			ANAFILAXIA			ISQUEMIA MIOCÁRDICA			NEUMOTÓRAX						
BRONCOESPASMO			DESPERTAR PROLONGADO			EMBOLIA AÉREA VENOSA			LARINGOESPASMO						
DIFICULTAD DE LA TÉCNICA			OTROS												
O. RESULTADO DE EXÁMENES DE LABORATORIO															
HORA	pH	PO2	PCO2	HCO3	EB	SAT. O2	LACTATO	GLUCOSA	Na	K	Cl	HCTO	HB	OTRO	
1															
2															
3															
4															
5															
6															
7															
8															
9															
10															
P. OBSERVACIONES															
PACIENTE PASA A SALA DE RECUPERACIÓN EN CONDICIONES ESTABLES															
Q. CONDICIONES DE EGRESO															
CONDICIONES AL SALIR		EXTUBADO	X	CONDUCTIDO A	UNIDAD DE CUIDADOS POST ANESTÉSICO	X	UNIDAD DE CUIDADOS INTENSIVOS		CRÍTICOS DE EMERGENCIA		MORGUE				
		INTUBADO													
CONSTANTES VITALES DE ENTREGA		TA	108/70mmhg	FC	75	FR	14	SAT.O2		99	T°	37			
R. DATOS DEL PROFESIONAL RESPONSABLE															
HORA	09:00:00	NOMBRE Y APELLIDO DEL PROFESIONAL	ARRIETA BRICEÑO ANGELICA MARIA			FIRMA				 SELLO Y CÓDIGO	Dra. ARRIETA BRICEÑO ANGELICA MARIA ANESTESIOLOGIA Cedula No. 1759345422				

Paciente:	CHANG PARRALES BORIS ANIBAL	Edad:	53 años	Identificacion:	0913646642
Procedimiento:	ENDOSCOPIA DIGESTIVA ALTA + BIOPSIA				
Referido por:		Fecha:	30/10/2025		



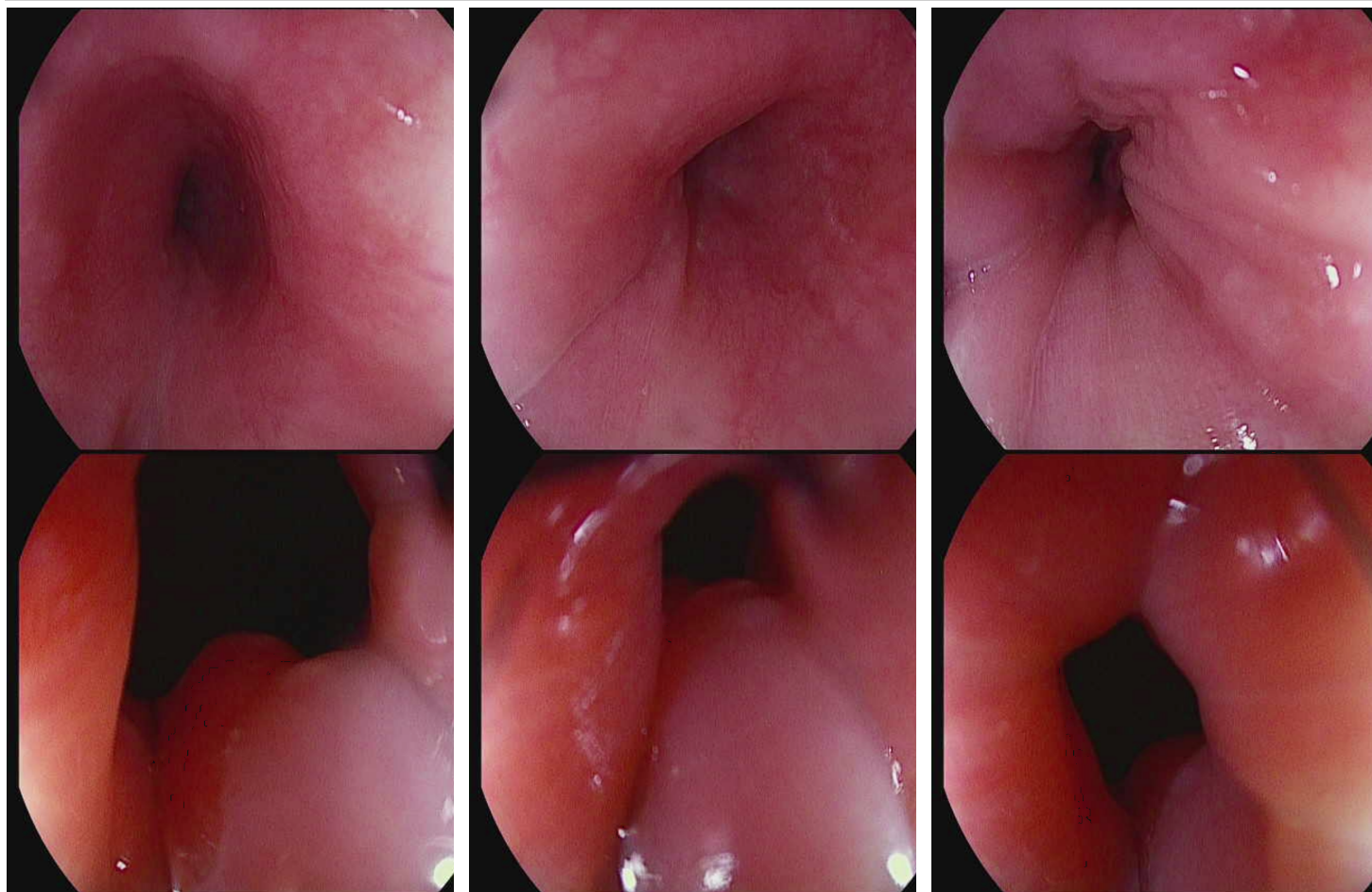

Hallazgos

BAJO ANESTESIA SE INTRODUCE VIDEOENDOSCOPIO POR VIA ORAL. EL ESOFAGO ESTA NORMAL. EL CAMBIO MUCOSO SE SITUA A LOS 38 CMS DE LOS INCISIVOS. EL ESTOMAGO MUESTRA EL TECHO NORMAL, EL CUERPO EN CURVATURA MENOR EROSION LINEAR DE 5 MM APROXIMADAMENTE. EL ANTRO PRESENTA ERITEMA. EL BULBO ESTA NORMAL. LA SEGUNDA PORCION SIN LESIONES. SE TOMA BIOPSIA CON PINZA DESCARTABLE DE ANTRO (2) Y CUERPO (2).

Conclusiones

PANGASTROPATIA ENDOSCOPICA ERITEMATOSA DE ANTRO

Dr. Carlos Antonio Robles Medrand
GASTROENTEROLOGO
C.I 1307189140

CARLOS ANTONIO ROBLES MEDRANDA

A. DATOS DEL ESTABLECIMIENTO Y USUARIO / PACIENTE

INSTITUCION DEL SISTEMA		UNICODIGO	ESTABLECIMIENTO DE SALUD	NÚMERO DE HISTORIA CLÍNICA ÚNICA				NÚMERO DE ARCHIVO				
IESS		26699	DR. CARLOS ANTONIO ROBLES MEDRANDA	0913646642								
PRIMER APELLIDO		SEGUNDO APELLIDO		PRIMER NOMBRE	SEGUNDO NOMBRE	FECHA DE NACIMIENTO	SEXO	EDAD	CONDICIÓN EDAD (MARCAR)			
CHANG		PARRALES		BORIS	ANIBAL	1973-01-30	Masculino	53	H	D	M	A
												X

B. DATOS DEL SERVICIO Y PRIORIDAD

SERVICIO				ESPECIALIDAD	PRIORIDAD			HORA DE TOMA	FECHA DE TOMA			
EMERGENCIA		CONSULTA EXTERNA		HOSPITALIZACIÓN	GASTROENTEROLOGO	URGENTE		RUTINA	X			30/10/2025

C. ESTUDIO SOLICITADO

HISTOPATOLOGÍA	X	CITOLOGÍA		REVISIÓN DE LAMINILLAS		TRANSOPERATORIO		OTROS TIPO DE ESTUDIO:				
DESCRIPCIÓNSe toma biopsia de ANTRO, CUERPO, POLIPO DE COLON, BIOPSIA DE COLON												

D. RESUMEN CLÍNICO

REGISTRAR DE MANERA OBLIGATORIA TODOS LOS CAMPOS

CUADRO CLÍNICO	PACIENTE MASCULINO DE 52 AÑOS DE EDAD CON ANTECEDENTE FAMILIAR DE CA GASTRICO PREVIAMENTE VALORADO POR DISPEPSIA Y COLITIS REFIERE QUE CON MEDICAMENTO ENVIADO POR MEDICO PARTICULAR EXTERNO A BASE DE ESOMEPRAZOL, SIMETICONA Y MAGALDRATO PRESNETA MEJORIA SIGNIFICATIVA, EN ESTUDIOS ECOGRAFICOS PRESENCIA DE POLIPOS DE VESICULA BILIAR DE 7 MM. APP: HIPERTENSION ARTERIAL AQX: FX DE ANULAR FX MUÑECA APF: PADRE HTA , `PADRE CA , ALERGIA: SULFAS , FLUCONAZOL MEDICACION HABITUAL: ILTUXAM 40-5 LABORATORIOS PARTICULARES DENTRO DE LIMITES NORMALES VALORACION CARDIOLOGICA OK
----------------	---

RESULTADOS DE LABORATORIO

DATOS DE IMAGEN	
TRATAMIENTO	
PROCEDIMIENTO REALIZADO PARA OBTENCIÓN MUESTRA	ENDOSCOPIA DIGESTIVA ALTA + BIOPSIA

E. DIAGNOSTICOS

PRE=PRESUMTIVO DEF=DEFINITIVO		CIE	PRE	DEF	F. MUESTRA O PIEZA / NUMERO	DESCRIBIR EL ORIGEN Y NUMERO DE MUESTRAS ENVIADAS
1.	GASTRITIS CRONICA, NO ESPECIFICADA	K295		X	ANTRO	
2.	OTRAS GASTRITIS	K296	X		CUERPO	
3.					POLIPO DE COLON	
4.					BIOPSIA DE COLON	
5.						

G. DATOS BÁSICOS PARA CITOLOGÍA VAGINAL

MATERIAL						ANTICONCEPCIÓN				TERAPIA HORMONAL	EDAD DE:			PARIDAD				FECHAS		
ENDOCERVIX	EXOCERVIX	VAGINAL	ENDOMETRIAL	OTROS	NINGUNA	HORMONAL	DIU	LIGADURA	OTRO		MENARQUIA	MENOPAUSIA	INICIO DE RELACIONES SEXUALES	GESTACIONES	PARTOS	ABORTOS	CESÁREAS	ÚLTIMA MENSTRUACIÓN	ÚLTIMO PARTO	ÚLTIMA CITOLOGÍA
DESCRIPCIÓN MACROSCÓPICA																		DIAGNÓSTICO DE ÚLTIMA CITOLOGÍA:		

H. BIOLOGÍA MOLECULAR Y GENÉTICA

I. DATOS DEL PROFESIONAL RESPONSABLE

FECHA (aaaa-mm-dd)	HORA DE SOLICITUD (hh:mm)	PRIMER NOMBRE	PRIMER APELLIDO	SEGUNDO APELLIDO
2025-10-30	07:33:32	RAQUEL	DEL VALLE	ZAVALA
NÚMERO DE DOCUMENTO DE IDENTIFICACIÓN		FIRMA		SELLO
0916461221				Dr(a). DEL VALLE ZAVALA RAQUEL SALOME GASTROENTEROLOGO MSP No. 0916461221

I. DATOS DEL PROFESIONAL RESPONSABLE				
FECHA DE RECEPCIÓN (aaaa-mm-dd)	HORA DE RECEPCIÓN (hh:mm)	NOMBRE Y APELLIDO DE LA PERSONA QUIEN ENTREGA LA MUESTRA	NOMBRE Y APELLIDO DE LA PERSONA QUIEN RECIBE LA MUESTRA	CÓDIGO INTERNO DE MUESTRA

A. DATOS DEL ESTABLECIMIENTO Y USUARIO / PACIENTE

INSTITUCION DEL SISTEMA	UNICODIGO	ESTABLECIMIENTO DE SALUD	NÚMERO DE HISTORIA CLÍNICA ÚNICA				NÚMERO DE ARCHIVO			
IESS	26699	DR. CARLOS ANTONIO ROBLES MEDRANDA	0913646642							
PRIMER APELLIDO		SEGUNDO APELLIDO	PRIMER NOMBRE	SEGUNDO NOMBRE	SEXO	EDAD	CONDICIÓN EDAD (MARCAR)			
							H	D	M	A
CHANG		PARRALES	BORIS	ANIBAL	Masculino	53		30	01	1973

B. DATOS DEL SERVICIO

ESTABLECIMIENTO DE SALUD SOLICITANTE	PROFESIONAL SOLICITANTE	ESPECIALIDAD	CÓDIGO INTERNO DE MUESTRA DE ANATOMÍA PATOLÓGICA
ROBLES MEDRANDA CARLOS ANTONIO	ROBLES MEDRANDA CARLOS ANTONIO	GASTROENTEROLOGO	13398

C. DESCRIPCIÓN MACROSCÓPICA

ANTRO. SE RECIBEN 2 FRAGMENTOS QUE MIDEN ENTRE 0.4 Y 0.5CM, BLANQUECINOS BLANDOS. SE PROCESA TODO EN UN CASETE.

NOMBRE DEL PROFESIONAL RESPONSABLE DE LA MACROSCOPIA	DAYSÍ . PERON ORTIZ
--	---------------------

C. DESCRIPCIÓN MICROSCÓPICA

CORTES HISTOLOGICOS DE ANTRO MUESTRAN MINIMO INFILTRADO INFLAMATORIO CRONICO FOCAL LEVE ACOMPAÑADO DE LEVE EDEMA Y LEVE CONGESTION DE VASOS CAPILARES MUCOSOS. NO SE IDENTIFICA COLONIZACION DE BACILOS HPYLORI EN ESTA MUESTRA.

NOMBRE DEL PROFESIONAL RESPONSABLE DE LA MICROSCOPIA	DAYSÍ . PERON ORTIZ
--	---------------------

E. INFORME DE CITOLOGÍA VAGINAL

CLASIFICACIÓN BETHESDA			NORMAL			LIE BAJO			LIE ALTO			CA						
MUESTRA INADECUADA			HONGOS			ERITROCITOS			FLORA BACTERIANA			HISTIOCITOS			NÚMERO DE MUESTRA		FECHA DE PROCESO	
OBSERVACIONES																		

F. DIAGNÓSTICO

- GASTRITIS CRONICA ANTRAL LEVE FOCAL INACTIVA. - NO ATROFIA GLANDULAR. - NO METAPLASIA INTESTINAL. - HP NEGATIVO.

G. RECOMENDACIONES

H. DATOS DEL PROFESIONAL RESPONSABLE

FECHA (aaaa-mm-dd)	HORA (hh:mm)	PRIMER NOMBRE	PRIMER APELLIDO	SEGUNDO APELLIDO
2025-11-12		DAYSÍ	PERON	ORTIZ
NÚMERO DE DOCUMENTO DE IDENTIFICACIÓN		FIRMA		SELLO
0959841974				 Daysi Perón Ortiz ANATOMOPATOLOGO C.I 0959841974

A. DATOS DEL ESTABLECIMIENTO Y USUARIO / PACIENTE									
INSTITUCION DEL SISTEMA	UNICODIGO	ESTABLECIMIENTO DE SALUD	NÚMERO DE HISTORIA CLÍNICA ÚNICA	NÚMERO DE ARCHIVO					
IESS	26699	DR. CARLOS ANTONIO ROBLES MEDRANDA	0913646642						
PRIMER APELLIDO	SEGUNDO APELLIDO	PRIMER NOMBRE	SEGUNDO NOMBRE	SEXO	EDAD	CONDICIÓN EDAD (MARCAR)			
CHANG	PARRALES	BORIS	ANIBAL	Masculino	53	H	D	M	A
							30	01	1973

B. DATOS DEL SERVICIO			
ESTABLECIMIENTO DE SALUD SOLICITANTE	PROFESIONAL SOLICITANTE	ESPECIALIDAD	CÓDIGO INTERNO DE MUESTRA DE ANATOMÍA PATOLÓGICA
ROBLES MEDRANDA CARLOS ANTONIO	ROBLES MEDRANDA CARLOS ANTONIO	GASTROENTEROLOGO	13400

C. DESCRIPCIÓN MACROSCÓPICA	
CUERPO. SE RECIBEN 2 FRAGMENTOS QUE MIDEN ENTRE 0.2 Y 0.3CM, BLANQUECINOS BLANDOS. SE PROCESA TODO EN UN CASETE.	
NOMBRE DEL PROFESIONAL RESPONSABLE DE LA MACROSCOPIA	DAYSÍ . PERÓN ORTIZ

C. DESCRIPCIÓN MICROSCÓPICA	
MUCOSA OXINTICA SE OBSERVA CON MINIMO INFILTRADO INFLAMATORIO CRONICO FOCAL LEVE EN LAMINA PROPIA SUPERFICIAL Y HEMORRAGIA FOCAL, ACOMPAÑADO DE LEVE EDEMA Y LEVE CONGESTION DE VASOS CAPILARES MUCOSOS. NO SE IDENTIFICA COLONIZACION DE BACILOS HPYLORI EN ESTA MUESTRA.	
NOMBRE DEL PROFESIONAL RESPONSABLE DE LA MICROSCOPIA	DAYSÍ . PERÓN ORTIZ

E. INFORME DE CITOLOGÍA VAGINAL									
CLASIFICACIÓN BETHESDA		NORMAL		LIE BAJO		LIE ALTO		CA	
MUESTRA INADECUADA		HONGOS		ERITROCITOS		FLORA BACTERIANA		HISTIOCITOS	
OBSERVACIONES									

F. DIAGNÓSTICO
- GASTRITIS CRONICA CORPORAL LEVE FOCAL INACTIVA. - NO ATROFIA GLANDULAR. - NO METAPLASIA INTESTINAL. - HP NEGATIVO.

G. RECOMENDACIONES

H. DATOS DEL PROFESIONAL RESPONSABLE				
FECHA (aaaa-mm-dd)	HORA (hh:mm)	PRIMER NOMBRE	PRIMER APELLIDO	SEGUNDO APELLIDO
2025-11-12		DAYSÍ	PERÓN	ORTIZ
NÚMERO DE DOCUMENTO DE IDENTIFICACIÓN	FIRMA		SELLO	
0959841974			 Daysi Perón Ortiz ANATOMOPATOLOGO C.I 0959841974	

A. DATOS DEL ESTABLECIMIENTO Y USUARIO / PACIENTE									
INSTITUCION DEL SISTEMA	UNICODIGO	ESTABLECIMIENTO DE SALUD	NÚMERO DE HISTORIA CLÍNICA ÚNICA	NÚMERO DE ARCHIVO					
IESS	26699	DR. CARLOS ANTONIO ROBLES MEDRANDA	0913646642						
PRIMER APELLIDO	SEGUNDO APELLIDO	PRIMER NOMBRE	SEGUNDO NOMBRE	SEXO	EDAD	CONDICIÓN EDAD (MARCAR)			
CHANG	PARRALES	BORIS	ANIBAL	Masculino	53	H	D	M	A
							30	01	1973

B. DATOS DEL SERVICIO			
ESTABLECIMIENTO DE SALUD SOLICITANTE	PROFESIONAL SOLICITANTE	ESPECIALIDAD	CÓDIGO INTERNO DE MUESTRA DE ANATOMÍA PATOLÓGICA
ROBLES MEDRANDA CARLOS ANTONIO	ROBLES MEDRANDA CARLOS ANTONIO	GASTROENTEROLOGO	13401

C. DESCRIPCIÓN MACROSCÓPICA	
POLIPO DE COLON. SE RECIBE 1 FRAGMENTO DE 0.3CM, BLANQUECINO BLANDO. SE PROCESA TODO EN UN CASETE.	
NOMBRE DEL PROFESIONAL RESPONSABLE DE LA MACROSCOPIA	DAYSÍ . PERON ORTIZ

C. DESCRIPCIÓN MICROSCÓPICA	
CORTES HISTOLOGICOS MUESTRAN PROLIFERACION UNIFORME DE GLANDULAS COLONICAS DE ASPECTO POLIPOIDE, CON SUPERFICIE LIGERAMENTE DENTADA, SIN DISTORSION DE LA ARQUITECTURA GLANDULAR Y SIN ATIPIAS DEL EPITELIO GLANDULAR, CONFLUYE EN LAMINA PROPIA CON AGREGADOS LINFOIDES, VASOS CONGESTIVOS Y LEVE EDEMA.	
NOMBRE DEL PROFESIONAL RESPONSABLE DE LA MICROSCOPIA	DAYSÍ . PERON ORTIZ

E. INFORME DE CITOLOGÍA VAGINAL									
CLASIFICACIÓN BETHESDA		NORMAL		LIE BAJO		LIE ALTO		CA	
MUESTRA INADECUADA		HONGOS		ERITROCITOS		FLORA BACTERIANA		HISTIOCITOS	
OBSERVACIONES									

F. DIAGNÓSTICO
- POLIPO HIPERPLASICO.

G. RECOMENDACIONES

H. DATOS DEL PROFESIONAL RESPONSABLE				
FECHA (aaaa-mm-dd)	HORA (hh:mm)	PRIMER NOMBRE	PRIMER APELLIDO	SEGUNDO APELLIDO
2025-11-12		DAYSÍ	PERON	ORTIZ
NÚMERO DE DOCUMENTO DE IDENTIFICACIÓN	FIRMA		SELLO	
0959841974			 Daysi Perón Ortiz ANATOMOPATOLOGO C.I 0959841974	

A. DATOS DEL ESTABLECIMIENTO Y USUARIO / PACIENTE

INSTITUCION DEL SISTEMA	UNICODIGO	ESTABLECIMIENTO DE SALUD	NÚMERO DE HISTORIA CLÍNICA ÚNICA				NÚMERO DE ARCHIVO			
IESS	26699	DR. CARLOS ANTONIO ROBLES MEDRANDA	0913646642							
PRIMER APELLIDO		SEGUNDO APELLIDO	PRIMER NOMBRE	SEGUNDO NOMBRE	SEXO	EDAD	CONDICIÓN EDAD (MARCAR)			
							H	D	M	A
CHANG		PARRALES	BORIS	ANIBAL	Masculino	53		30	01	1973

B. DATOS DEL SERVICIO

ESTABLECIMIENTO DE SALUD SOLICITANTE	PROFESIONAL SOLICITANTE	ESPECIALIDAD	CÓDIGO INTERNO DE MUESTRA DE ANATOMÍA PATOLÓGICA
ROBLES MEDRANDA CARLOS ANTONIO	ROBLES MEDRANDA CARLOS ANTONIO	GASTROENTEROLOGO	13402

C. DESCRIPCIÓN MACROSCÓPICA

COLON. SE RECIBE 1 FRAGMENTO DE 0.4CM, BLANQUECINO BLANDO. SE PROCESA TODO EN UN CASETE.

NOMBRE DEL PROFESIONAL RESPONSABLE DE LA MACROSCOPIA	DAYSÍ . PERON ORTIZ
--	---------------------

C. DESCRIPCIÓN MICROSCÓPICA

CORTES HISTOLOGICOS DE MUCOSA COLONICA MUESTRAN LEVE INFILTRADO INFLAMATORIO CRONICO FOCAL EN LAMINA PROPIA, ACOMPAÑADO DE LEVE EDEMA Y CONGESTION DE VASOS CAPILARES MUCOSOS SIN DISTORSION DE LA ARQUITECTURA GLANDULAR.

NOMBRE DEL PROFESIONAL RESPONSABLE DE LA MICROSCOPIA	DAYSÍ . PERON ORTIZ
--	---------------------

E. INFORME DE CITOLOGÍA VAGINAL

CLASIFICACIÓN BETHESDA			NORMAL		LIE BAJO		LIE ALTO		CA				
MUESTRA INADECUADA		HONGOS		ERITROCITOS		FLORA BACTERIANA		HISTIOCITOS		NÚMERO DE MUESTRA		FECHA DE PROCESO	
OBSERVACIONES													

F. DIAGNÓSTICO

- COLITIS CRONICA LEVE FOCAL SIN DISTORSION ARQUITECTURAL.

G. RECOMENDACIONES

H. DATOS DEL PROFESIONAL RESPONSABLE

FECHA (aaaa-mm-dd)	HORA (hh:mm)	PRIMER NOMBRE	PRIMER APELLIDO	SEGUNDO APELLIDO
2025-11-12		DAYSÍ	PERON	ORTIZ
NÚMERO DE DOCUMENTO DE IDENTIFICACIÓN	FIRMA	SELLO		
0959841974		 Daysi Perón Ortiz ANATOMOPATOLOGO C.I 0959841974		

A. DATOS DEL ESTABLECIMIENTO USUARIO / PACIENTE									
INSTITUCIÓN DEL SISTEMA	UNICODIGO	ESTABLECIMIENTO DE SALUD	NUMERO DE HISTORIA CLINICA	NUMERO DE ARCHIVO	No.HOJA				
IESS	26699	DR. CARLOS ANTONIO ROBLES MEDRANDA	0913646642						
PRIMER APELLIDO	SEGUNDO APELLIDO	PRIMER NOMBRE	SEGUNDO NOMBRE	SEXO	EDAD	CONDICIÓN EDAD (MARCAR)			
						H	D	M	A
CHANG	PARRALES	BORIS	ANIBAL	Masculino	53				x

B. EVOLUCIÓN Y PRESCRIPCIONES				
REGISTRAR CON ROJO LA ADMINISTRACIÓN DE FARMACOS Y COLOCACIÓN DE DISPOSITIVOS MÉDICOS				
FIRMAR AL PIE DE CADA EVOLUCIÓN Y PREESCRIPCIÓN				
1. EVOLUCIÓN			2. PRESCRIPCIONES	
FECHA (aaaa- mm - dd)	HORA (hh:mm)	NOTAS DE EVOLUCIÓN	FARMACOTERAPIA E INDICACIONES(Para enfermería y otro profesional de salud)	ADMINISTR. FARMACOS DISPOSITIVOS
30/10/2025	06:30	PACIENTE MASCULINO DE 52 AÑOS DE EDAD CON ANTECEDENTE FAMILIAR DE CA GASTRICO PREVIAMENTE VALORADO POR DISPEPSIA Y COLITIS REFIERE QUE CON MEDICAMENTO ENVIADO POR MEDICO PARTICULAR EXTERNO A BASE DE ESOMEPRAZOL, SIMETICONA Y MAGALDRATO PRESNETA MEJORIA SIGNIFICATIVA, EN ESTUDIOS ECOGRAFICOS PRESENCIA DE POLIPOS DE VESICULA BILIAR DE 7 MM. APP: HIPERTENSION ARTERIAL AQX: FX DE ANULAR FX MUÑECA APF: PADRE HTA , 'PADRE CA , ALERGIA: SULFAS , FLUCONAZOL MEDICACION HABITUAL: ILTUXAM 40-5 LABORATORIOS PARTICULARES DENTRO DE LIMITES NORMALES VALORACION CARDIOLOGICA OK	1.- CSV 2.- PREPARAR PARA PROCEDIMIENTO 3.- SOL SAL 0,9% 1000cc a 30gts x min 4.-SEGUIR INDICACIONES DE MEDICO RESIDENTE 5.-SE SOLICITA EXAMENES PRE-QUIRURGICOS	
30/10/2025	09:00	PASE A SALA DE RECUPERACION DESPUES DE PROCEDIMIENTO CON SIGNOS VITALES ESTABLES.	1.- BUTIL BROMURO DE HIOSCINBA IV PRN 2.- SEGUIR INDICACIONES	
30/10/2025	10:00	PACIENTE EGRESA ESTABLE HEMODINAMICAMENTE LUEGO DE LA REALIZACION DE ESTUDIOS ENDOSCOPICOS. PCTE EVOLUCIONA FAVORABLEMENTE DESPUES DEL PROCEDIMIENTO. SE MANTIENE ESTABLE HEMODINAMICAMENTE. CLINICAMENTE BIEN. SE DA ALTA, SE EXPLICAN LOS RESULTADOS A PACIENTE Y ACOMPAÑANTE. SE ENTREGAN INDICACIONES AL ALTA.		



Dr. ROBLES MEDRANDA CARLOS ANTONIO
GASTROENTEROLOGO
cedula No. 1307189140

A. DATOS DEL ESTABLECIMIENTO Y USUARIO / PACIENTE									
INSTITUCIÓN DEL SISTEMA	UNICÓDIGO		ESTABLECIMIENTO DE SALUD		NÚMERO DE HISTORIA CLÍNICA ÚNICA		NÚMERO DE ARCHIVO		No. HOJA
IESS	26699		DR. CARLOS ANTONIO ROBLES MEDRANDA		0913646642				
PRIMER APELLIDO	SEGUNDO APELLIDO	PRIMER NOMBRE	SEGUNDO NOMBRE	SEXO	EDAD	CONDICIÓN EDAD (MARCAR)			
						D	H	M	A
CHANG	PARRALES	BORIS	ANIBAL	MASCULINO	53				X

B. RESUMEN DE CUADRO CLINICO									
PACIENTE MASCULINO DE 52 AÑOS DE EDAD CON ANTECEDENTE FAMILIAR DE CA GASTRICO PREVIAMENTE VALORADO POR DISPEPSIA Y COLITIS REFIERE QUE CON MEDICAMENTO ENVIADO POR MEDICO PARTICULAR EXTERNO A BASE DE ESOMEPRAZOL, SIMETICONA Y MAGALDRATO PRESNETA MEJORIA SIGNIFICATIVA, EN ESTUDIOS ECOGRAFICOS PRESENCIA DE POLIPOS DE VESICULA BILIAR DE 7 MM. APP: HIPERTENSION ARTERIAL AQX: FX DE ANULAR FX MUÑECA APF: PADRE HTA , `PADRE CA , ALERGIA: SULFAS , FLUCONAZOL MEDICACION HABITUAL: ILTUXAM 40-5 LABORATORIOS PARTICULARES DENTRO DE LIMITES NORMALES VALORACION CARDIOLOGICA OK PACIENTE EGRESA ESTABLE HEMODINAMICAMENTE LUEGO DE LA REALIZACION DE ESTUDIOS ENDOSCOPICOS. PCTE EVOLUCIONA FAVORABLEMENTE DESPUES DEL PROCEDIMIENTO. SE MANTIENE ESTABLE HEMODINAMICAMENTE. CLINICAMENTE BIEN. SE DA ALTA, SE EXPLICAN LOS RESULTADOS A PACIENTE Y ACOMPAÑANTE. SE ENTREGAN INDICACIONES AL ALTA.									

C. RESUMEN DE EVOLUCIÓN Y COMPLICACIONES	
Evolución	Complicación
FAVORABLE	NINGUNA

D. HALLAZGOS RELEVANTES DE EXÁMENES Y PROCEDIMIENTOS DIAGNÓSTICOS
-PANGASTROPATIA ENDOSCOPICA ERITEMATOSA DE ANTRO

DATOS DEL USUARIO / PACIENTE				
PRIMER APELLIDO	PRIMER NOMBRE	EDAD	NÚMERO DE HISTORIA CLÍNICA ÚNICA	NÚMERO DE ARCHIVO
CHANG	BORIS	53	0913646642	

E. RESUMEN DE TRATAMIENTO Y PROCEDIMIENTOS TERAPÉUTICOS
BAJO ANESTESIA SE INTRODUCE VIDEOENDOSCOPIO ACOPLADO AL CAP REVEAL 12.4 MM DESCARTABLE A TRAVES DEL BITE BLOCK ADULTO DESCARTABLE POR VIA ORAL. EL ESOFAGO ESTA NORMAL. EL CAMBIO MUCOSO SE SITUA A LOS 38 CMS DE LOS INCISIVOS. EL ESTOMAGO MUESTRA EL TECHO NORMAL, EL CUERPO EN CURVATURA MENOR EROSION LINEAR DE 5 MM APROXIMADAMENTE. EL ANTRO PRESENTA ERITEMA. EL BULBO ESTA NORMAL. LA SEGUNDA PORCION SIN LESIONES. SE TOMA BIOPSIA CON Pinza de Biopsia Estandar 2.3mm, Long 2300, S/ Aguja canal de trabajo 2.8 . Estéril. Descartable DE ANTRO (2) Y CUERPO (2).

F. INDICACIONES DE ALTA / EGRESO
PRÓXIMO CONTROL

G. DIAGNOSTICO DE ALTA / EGRESO	CIE
DIAGNÓSTICO PRINCIPAL	GASTRITIS CRONICA, NO ESPECIFICADA
DIAGNÓSTICO SECUNDARIO	OTRAS GASTRITIS
CAUSA EXTERNA	

H. CONDICIÓN DE ALTA / EGRESO					VIVO		FALLECIDO	
ALTA MÉDICA	X	DISCAPACIDAD		RETIRO NO AUTORIZADO		DEFUNCIÓN MENOS DE 48 HORAS		DÍAS DE ESTADIA
ALTA VOLUNTARIA				AUTORIZADO		DEFUNCIÓN MAS DE 48 HORAS		DÍAS DE REPOSO

I. MÉDICOS TRATANTES			
NOMBRE Y APELLIDOS		ESPECIALIDAD	SELLO Y NÚMERO DE DOCUMENTO DE IDENTIFICACIÓN DEL PROFESIONAL
1.	Dr. CARLOS ANTONIO ROBLES MEDRANDA	GASTROENTEROLOGO	Dr. ROBLES MEDRÁND A CARLOS ANTONIO GASTROENTEROLOGO Cedula No. 1307189140

J. DATOS DEL PROFESIONAL RESPONSABLE				
FECHA	HORA	PRIMER NOMBRE	PRIMER APELLIDO	SEGUNDO APELLIDO
2025-10-30		Dr. CARLOS	ROBLES	MEDRANDA
NÚMERO DE DOCUMENTO DE IDENTIFICACIÓN	FIRMA			SELLO
1307189140				 Dr. ROBLES MEDRANDA CARLOS ANTONIO GASTROENTEROLOGO Cedula No. 1307189140
ELABORADO POR:	Dr. ROBLES MEDRANDA CARLOS ANTONIO		REVISADO POR:	Dr. ROBLES MEDRANDA CARLOS ANTONIO